



**University of
Zurich^{UZH}**

**Zurich Open Repository and
Archive**

University of Zurich
University Library
Strickhofstrasse 39
CH-8057 Zurich
www.zora.uzh.ch

Year: 2015

Radix occulta in antro

Bichsel, Dominique ; Stadlinger, Bernd ; Damerau, Georg

Abstract: Due to the anatomical proximity between the maxillary sinus and the teeth of the upper jaw, dislocation of tooth fragments or entire teeth into the sinus may occur during tooth extraction. Following the verification of such a foreign body within the sinus, its removal and the coverage of the oro-antral communication should be performed immediately for the prevention of possible sinus infection. In 2D-radiographic imaging, foreign bodies may not be located in the proper radiographic planes of an OPT or may be superimposed by other structures, complicating precise diagnosis. In such cases, 3D-imaging by CBCT is helpful. The present case report describes a female patient, being referred at our clinic for radiographic imaging and consecutive operative removal of a radix being dislocated into the right maxillary sinus. This radix relicta could be visualized by 3D-CBCT imaging. Consecutively, it was removed.

Posted at the Zurich Open Repository and Archive, University of Zurich

ZORA URL: <https://doi.org/10.5167/uzh-118719>

Journal Article

Published Version

Originally published at:

Bichsel, Dominique; Stadlinger, Bernd; Damerau, Georg (2015). Radix occulta in antro. Swiss Dental Journal, 125(12):1355.

DOMINIQUE BICHSEL
BERND STADLINGER
GEORG DAMERAU

Klinik für Oralchirurgie,
 Klinik für Mund-, Kiefer-
 und Gesichtschirurgie,
 Zentrum für Zahnmedizin
 der Universität Zürich,
 UniversitätsSpital Zürich,
 Zürich

KORRESPONDENZ

Dr. med. dent.
 Dominique Bichsel
 Klinik für Oralchirurgie,
 Klinik für Mund-, Kiefer-
 und Gesichtschirurgie,
 Zentrum für Zahnmedizin
 der Universität Zürich, Zürich
 Plattenstrasse 11
 8032 Zürich
 Tel. 044 634 32 90
 Fax 044 634 43 28
 E-Mail: Dominique.Bichsel@
 zzm.uzh.ch



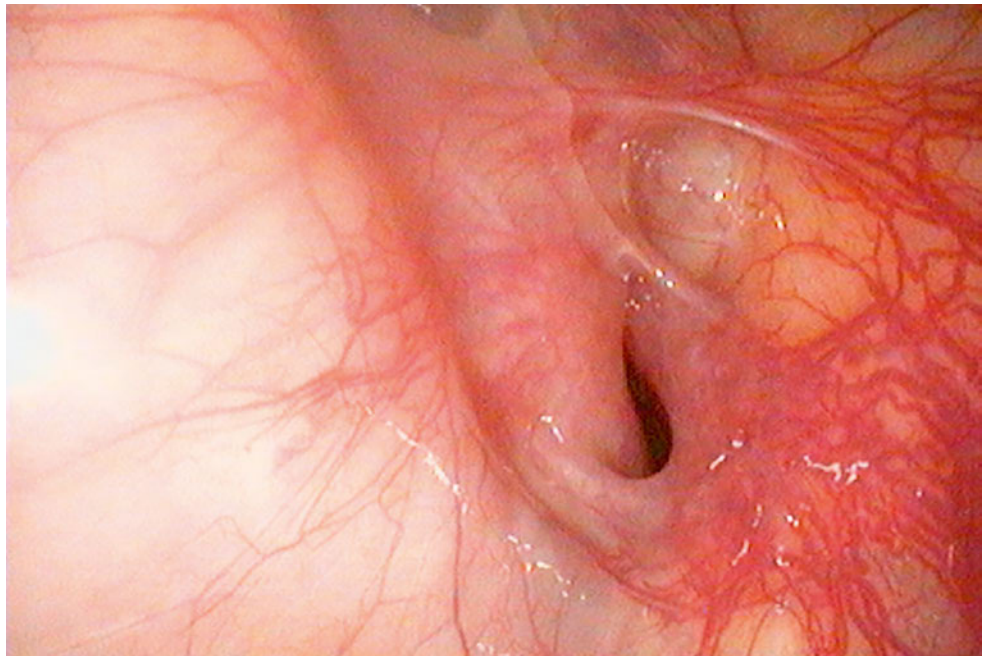

Radix occulta in antro

Ein in der OPT-Ansicht nicht erkennbarer in die Kieferhöhle
 dislozierter Wurzelrest. Ein Fallbericht.

SCHLÜSSELWÖRTER

Sinus, DVT vs. OPT, Wurzelrest, Endoskop,
 Ostium naturale

Bild oben: Kieferhöhle mit Ostium naturale,
 nach Entfernung des Wurzelrestes

ZUSAMMENFASSUNG

In die Kieferhöhle dislozierte Zahnteile oder Zähne stellen aufgrund der anatomischen Lagebeziehung zwischen dem Sinus maxillaris und den Oberkieferzähnen eine mögliche Komplikation bei Zahnentfernungen im Oberkiefer dar. Ist die Dislokation eines Fremdkörpers in die Kieferhöhle sicher, sollten die Entfernung des Fremdkörpers und die Deckung der oroantralen Verbindung rasch erfolgen, um eine mögliche Infektion der Kieferhöhle zu vermeiden. Bei zweidimensionalen Bildgebungen (OPT) können Fremdkörper überlagert werden oder sich ausserhalb der Schicht-

ebene befinden, sodass ihr Vorhandensein nicht mit Sicherheit ausgeschlossen werden kann. Insofern kann eine dreidimensionale Aufnahme mittels DVT hilfreich sein.

Der hier vorliegende Fallbericht beschreibt eine Patientin, die zur röntgenologischen Abklärung und zur allfälligen Behandlung eines in die rechte Kieferhöhle dislozierten Wurzelrestes an unsere Klinik überwiesen wurde. Radiologisch konnte der Wurzelrest erst mittels einer 3-D-DVT-Bildgebung dargestellt werden.

Einleitung

Aufgrund der anatomischen Lagebeziehung zwischen dem Alveolarfortsatz und dem Sinus maxillaris kann es nach chirurgischen Interventionen wie Sinusbodenelevationen, Implantinsertionen, aber auch bei einfachen Zahnextraktionen zu Komplikationen in Verbindung mit dem Sinus maxillaris kommen. Zahnextraktionen von oberen Prämolaren oder Molaren können zu oroantralen Verbindungen oder zur Dislokation einer Zahnwurzel in den Sinus maxillaris führen (HARRISON ET AL. 1961). Bei Nichtbehandlung kommt es zumeist zu einer persistenten oroantralen Fistel mit möglicher Sinusitis (GIOVANNETTI ET AL. 2014). Der Sinus maxillaris ist in der Regel ein steriler Bereich, welcher als physiologische Flora vorwiegend Koagulase negative Staphylokokken enthält (ABOU-HAMAD ET AL. 2009). Im Gegensatz dazu weist die Mundhöhle eine orale Mikroflora mit einem reichen Spektrum an Organismen auf: Gemella-, Granulicatella-, Streptococcus- und Veillonella-Arten (AAS ET AL. 2005). Eine offene oroantrale Verbindung mit einem in den Sinus dislozierten Implantat, Zahn oder Zahnfragment sowie die Entzündungen eines Sinusboden-Augmentats können zu einer potenziell pathogenen Infektion des Sinus führen. Bei unbehandelten Infektionen des Sinus maxillaris kann es aufgrund der engen Lagebeziehung zur Orbita auch zu orbitalen Komplikationen, wie entzündlichen Ödemen des Ober- oder Unterlides, subperiostalen Abszessen oder Orbitaphlegmonen, kommen. Die zum Abführen von Sekret sehr wichtigen Zilien können durch chronische Infektionen absterben, was die Reinigung des Sinus maxillaris erschwert. Andererseits kann z.B. überpresstes Wurzelfüllungs-material zu einer Pilzinfektion (Aspergillose) führen.

Bei Dislokation eines Zahnes in den Sinus maxillaris oder bei einer Wurzelfraktur mit Verdacht auf die mögliche Dislokation des Wurzelfragmentes in den Sinus sollte unmittelbar versucht werden, den dislozierten Anteil aus dem Sinus zu entfernen. Falls der Wurzelrest oder der Zahn klinisch nicht sichtbar ist, ist eine röntgenologische Bildgebung notwendig. Liegt der Wurzelrest noch knapp in der Alveole oder in der angrenzenden Schleimhaut kann ein einfaches Zahnfilm-Röntgenbild genügen. Meist ist aber eine weiter gehende Röntgendiagnostik notwendig. In vielen Praxen steht mittlerweile ein OPT zur Verfügung. Leider reicht ein OPT oder die OPT-Ansicht des DVTs nicht immer aus, um dislozierte Fremdkörper zu visualisieren. In solchen Fällen wird eine dreidimensionale Bildgebung mittels DVT benötigt.

Anhand dieses Fallberichtes wird der Mehrnutzen einer dreidimensionalen Bildgebung praxisnah aufgezeigt.

Fallbericht

Anamnese und Befund

Eine allgemeinmedizinisch gesunde, 34-jährige Patientin stellte sich einen Monat nach der Extraktion des Zahnes 17, mit Verdacht auf einen in den Sinus maxillaris dislozierten Wurzelrest, an der Klinik für Oralchirurgie der Universität Zürich vor. Die Überweisung erfolgte durch die behandelnde Zahnärztin. Bei der Extraktion des Zahnes 17 brach ein Stück der distobukkalen Wurzel ab. Der Wurzelrest wurde vermeintlich abgesaugt und die eröffnete Kieferhöhle mehrfach gespült. Um auch röntgenologische Sicherheit zu haben, ob der Wurzelrest abgesaugt wurde oder in den Sinus disloziert war, wünschte die überweisende Zahnärztin ein DVT und eine allfällige Behandlungsübernahme. Zum Zeitpunkt der Erstvorstellung war die Patientin beschwerdefrei, und es zeigte sich intraoral eine komplett weichteilbedeckte Alveole regio 17.

Befund der digitalen Volumentomografie

Es erfolgte zunächst eine DVT-Aufnahme (KaVo 3D eXam, KaVo Dental GmbH, Biberach/Riss, Deutschland). Ortsauflösung (Voxelkantenlänge) 0,4 mm, Aufnahmezeit 8,5 Sekunden bei 90–120 kV und 3–8 mA (gepulst). Field of view: 8,8 cm × 16 cm. Die Befundung erfolgte an einem PC (HP Compaq 6200 Pro Microtower PC, Grafikkarte: Intel HD Graphics 2000 Dynamic Video Memory Technology, Maus: HP Compaq DC 172B; Hewlett Packard, Palo Alto/CA, USA) mit kalibriertem Monitor (HP Compaq LA 2306x; Hewlett Packard, Palo Alto/CA, USA). Zur Befundung wurde die Rekonstruktionssoftware eXamVision Version 1.9.3.13 (KaVo Dental GmbH, Biberach/Riss, Deutschland) verwendet.

OPT-Ansicht des DVT (Abb. 1)

Röntgenologisch zeigen sich auf der OPT-Ansicht ein dental und ossär unauffälliger Befund und eine gut belüftete, nicht verschattete rechte Kieferhöhle. Der Verdacht eines Wurzelrestes in regio 17 bestätigt sich in dieser Darstellung nicht.

Erst nach genauerer Betrachtung der axialen, coronalen und sagittalen Bildebenen des DVT konnte eine zahndichte Verschattung regio Ostium naturale des Sinus maxillaris dargestellt werden, welches kaudal in das Infundibulum ethmoidale und kranial in den Hiatus semilunaris mündet (Abb. 2).

Therapie und operativer Eingriff

Nach ausführlicher Besprechung der Therapieoptionen mit der Patientin und der Aufklärung über mögliche Komplikation wurde eine chirurgische Entfernung des Wurzelrestes vereinbart.

Der Eingriff erfolgte nach präoperativer Gabe von Dalacin 300 mg 1 h präoperativ und über drei Tage postoperativ (anamnestisch berichtete die Patientin über eine frühere Amoxicillin-Unverträglichkeit) ambulant. Der Eingriff erfolgte in Lokalanästhesie mittels Septanest 1:200 000. Der operative Zugang erfolgte mittels eines girlandenförmigen Paramarginalschnittes ca. 3 mm unterhalb des Sulcus innerhalb der Attached Gingiva mit mesialer und distaler Entlastung in regio 14–16. Nach Abschieben des Mukoperiostlappens wurde der Knochen bis zur Schneider'schen Membran mittels Piezosurgery (PIEZOSUR-

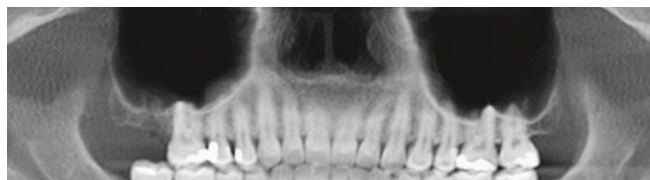

Abb. 1 OPT-Ansicht im DVT. Beide Kieferhöhlen scheinen gut belüftet und ohne Fremdkörper.

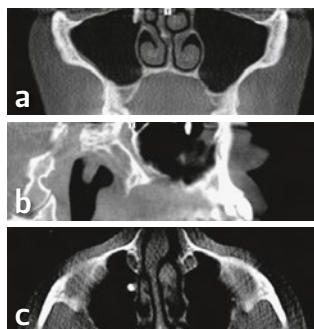

Abb. 2 Digitales Volumentomogramm der Kieferhöhlen. In der coronalen (a), der sagittalen (b) und der axialen (c) Schicht findet sich eine längliche Verschattung an der oberen Kieferhöhlenwand, vereinbar mit einem Wurzelrest.

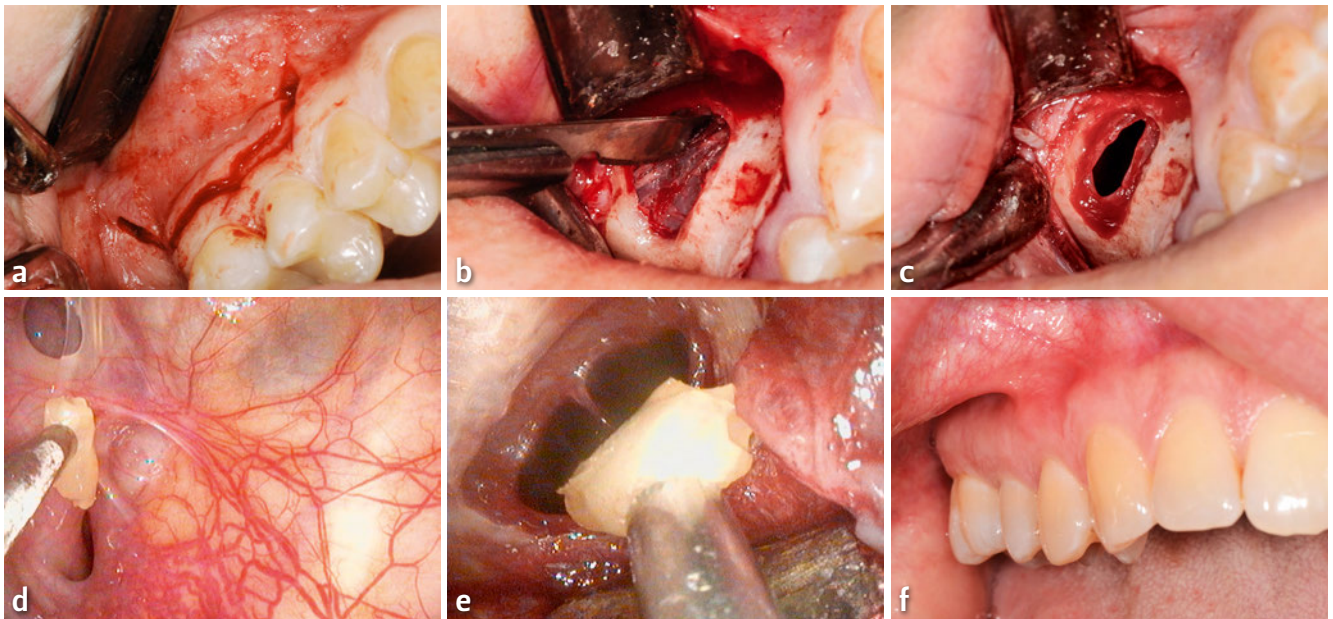

Abb. 3 Intraorale Situation. Paramarginalschnitt regio 14–16 (a), Inzision der Schneider'schen Membran nach abschieben des Mukoperiostlappens und abtragen des Knochens (b), eröffnete Kieferhöhle (c), ansaugen des Wurzelrestes (d) und Entfernung aus der Kieferhöhle (e). Regio 1. Quadrant 4 Wochen postoperativ (f)

GERY® medical, Mectron s.p.a., Carasco, Italien) abgetragen. Es erfolgte ein Horizontalschnitt durch die Membran und damit die Eröffnung des Sinus maxillaris. Mittels eines flexiblen Endoskopes (STORZ Endoskope Serie 11101 VP/VN, Karl Storz GmbH & Co, Tuttlingen, Deutschland) konnte der Wurzelrest in regio des Ostium naturale visualisiert und mittels eines feinen Saugers adhäsiv aus der Kieferhöhle entfernt werden. Die Kieferhöhle wurde mehrfach mit NaCl-Lösung gespült und endoskopisch kontrolliert. Die Schneider'sche Membran wurde mit resorbierbaren Nähten 5.0 verschlossen und die Gingiva mit nicht resorbierbaren Einzelknopfnähten geschlossen (5.0 und 6.0). Postoperativ wurden Analgetika (Dafalgan 500 mg 1–1–1 für 3 d, Brufen 600 mg bei Bedarf), ein Antibiotikum (Dalacin C 300 mg 1–1–1 für 3 d) gegeben und eine Mundspüllösung rezeptiert (Chlorhexamed® FORTE 0,2%, GlaxoSmithKline Consumer Healthcare GmbH & Co. KG, Bühl, Deutschland täglich 2× den Mund für 1 min spülen). Um die Belüftung der Kieferhöhle zu gewährleisten, wurde ein Nasenspray abgegeben (Otrivin, Novartis Consumer Health Schweiz AG, Rotkreuz, Schweiz). Ausserdem wurde die Patientin darauf hingewiesen, wenn möglich nicht zu niessen oder zu schnäuzen (falls dies trotzdem erfolgt ohne zugehaltene Nase oder zugehaltenen Mund) und für die nächsten fünf Tage auf sportliche Aktivitäten oder starken Wärmeeinfluss zu verzichten (Abb. 3).

Verlauf

Die erste postoperative Kontrolle erfolgte nach vier Tagen. Die Patientin war beschwerdefrei, und intraoral zeigte sich eine stadiengerechte Wundheilung. Die klinische Kontrolle war ohne pathologischen Befund. Die Rachenhinterwand war frei und zeigte keinen Schleim- oder Eiterabsonderung des Sinus maxillaris. Zehn Tage postoperativ stellte sich die Patientin mit einer ebenso regelrechten Wundheilung vor, die Nähte konnten entfernt werden. Bei der 4-Wochen-Nachkontrolle zeigte sich eine feine, nicht entzündete Narbe im Bereich des Zugangs. Die röntgenologische Kontrolle zeigte eine gut belüftete rechte Kieferhöhle auf dem halbseitigen OPT. Klinisch war die Patien-

tin beschwerdefrei, und es zeigte sich kein pathologischer Befund. Der Sensibilitätstest der Zähne im 1. Quadranten mit CO₂-Schnee war bei allen Kontrollen positiv. Die Patientin wurde aus unserer Behandlung entlassen und wird sich für weitere zahnärztliche Kontrollen wieder bei der Privatzahnärztin vorstellen.

Diskussion

Die Dislokation eines Fremdkörpers in den Sinus maxillaris stellt eine mögliche Komplikation bei chirurgischen Eingriffen im Oberkiefer dar. Am häufigsten ist diese Komplikation für die palatinale Wurzel des oberen 1. Molaren oder für die oberen Weisheitszähne beschrieben (FERGUSON 2014). Dies ist meist durch exzessive vertikale Kraftanwendung mittels einer Zange oder eines Hebels bedingt, kombiniert mit prädisponierenden Faktoren wie z.B. einem dünnen Sinusboden. Zur Vermeidung der Dislokation ist die Kontrolle der Wurzelmorphologie vor der Extraktion, eine genügend vorsichtige Luxation des Zahnes oder allenfalls eine Separation entscheidend. Wurzelfrakturen während der Extraktion sind relativ häufig, weshalb bei jeder Extraktion routinemässig kontrolliert werden muss, ob der Zahn oder die einzelnen Zahnfragmente komplett sind (FERGUSON 2014). Die Dislokation des Wurzelrestes erfolgt nicht immer in das Lumen des Sinus. Das Fragment kann sich auch unter der Schneider'schen Membran befinden, wenn die mukosale Abschirmung nicht durchbrochen wurde. Aufgrund der Nähe zum Alveolenboden kann in diesem Fall ein Zahnfilm genügen. Häufig allerdings entsteht bei der Dislokation eines Wurzelrestes zusätzlich eine Mund-Antrum-Verbindung (MAV). Dann wird eine radiologische Darstellung in zwei Ebenen nötig, um die genaue Position des Fremdkörpers zu visualisieren (FERGUSON 2014).

In der Zahnmedizin werden routinemässig Zahnfilmaufnahmen, Panoramaschichtaufnahmen/OPT oder v.a. in der Kieferorthopädie Fernröntgenseitenbilder verwendet. Wichtige Informationen zum Knochenvolumen (vertikal), zur Topografie und die Nachbarschaft zu wichtigen anatomischen Strukturen können meist über die klinische Untersuchung und eine konven-

tionelle Röntgenaufnahme gewonnen werden. Die Entscheidung für eine dreidimensionale Bildgebung sollte auf einem eindeutigen Bedarf gründen und die klinischen Anforderungen der beteiligten Ärzte unterstützen (HARRIS ET AL. 2002). Diese Verfahren sind jedoch oft nicht ausreichend, um Pathologien in den Nasen- und Kieferhöhlen präzise zu diagnostizieren (MAJOR ET AL. 2006, JAKOBSON ET AL. 2010, LENZA ET AL. 2010), weshalb dreidimensionale Aufnahmetechniken in Betracht gezogen werden sollten.

In der Panoramaschichtaufnahme können Pathologien außerhalb der gezeigten Schicht liegen und deshalb nicht dargestellt sein. In einer Studie von MAESTRE-FERIN ET AL. 2011 konnten bei 23 Kieferhöhlen radiologische Veränderung diagnostiziert werden, wobei durch das OPT lediglich 4,3% als pathologisch befundet werden konnten.

Die Vorteile der dreidimensionalen Diagnostik mittels DVT im Vergleich zum CT sind die geringeren effektiven Strahlungsdosen, eine höhere dreidimensionale Auflösung, also eine deutliche bessere Qualität der Darstellung von Details, sowie die niedrigeren Anschaffungskosten für die Geräte (KOBAYASHI ET AL. 2004). Somit stellt die Aufnahme mittels DVT als weiterführende zahnärztliche Röntgendiagnostik bei deutlich geringerer Strahlenexposition des Patienten eine kostengünstige Alternative zum konventionellen CT dar (LEMKAMP ET AL. 2006). Zahlreiche Studien bestätigen, dass das DVT für die Diagnostik und Therapieplanung im Bereich des Sinus maxillaris von grosser Bedeutung ist (DGZMK-LEITLINIE 2013, XU ET AL. 2011, VOGIATZI ET AL. 2014). Anatomische Strukturen der vorderen Schädelbasis, der oberen Atemwege sowie der Nase- und der Nasennebenhöhlen, aber auch Weichteile wie die basale Schleimhaut des Sinus maxillaris werden durch eine DVT-Bildgebung ausreichend dargestellt (BREMKE ET AL. 2009, GUIJARRO & SWENNEN 2011, BORNSTEIN ET AL. 2012).

Zweidimensionale Aufnahmen, wie z.B. das OPT, können aufgrund der divergierenden Ausbreitung der Röntgenstrahlen keine massstabgetreue, überlagerungsfreie Darstellung der anatomischen Strukturen gewährleisten. Ein weiterer Nachteil der zweidimensionalen Aufnahmetechnik ist die Begrenzung der Schichtdicke. Sofern werden Strukturen vor oder hinter dieser Ebene nicht oder nur ungenügend dargestellt, und ein exaktes Treffen der relevanten Schicht kann sehr schwierig sein, was wie in dem hier vorliegenden Fallbericht das Auffinden eines Wurzelrestes unmöglich machen kann. Deshalb sollte der 3-D-Bildgebung gegenüber der klassischen 2-D-Bildgebung aktuell der Vorzug gewährt werden.

Abstract

BICHSEL D, STADLINGER B, DAMERAU G: **3D-radiographic imaging of a radix relecta in the maxillary sinus** (in German). SWISS DENTAL JOURNAL SSO 125: 1355–1358 (2015)

Due to the anatomical proximity between the maxillary sinus and the teeth of the upper jaw, dislocation of tooth fragments or entire teeth into the sinus may occur during tooth extraction. Following the verification of such a foreign body within the sinus, its removal and the coverage of the oro-antral communication should be performed immediately for the prevention of possible sinus infection. In 2D-radiographic imaging, foreign bodies may not be located in the proper radiographic planes of an OPT or may be superimposed by other structures, complicating precise diagnosis. In such cases, 3D-imaging by CBCT is helpful. The present case report describes a female patient, being referred at our clinic for radiographic imaging and consecutive operative removal of a radix being dislocated into the right maxillary sinus. This radix relecta could be visualized by 3D-CBCT imaging. Consecutively, it was removed.

Literatur

- AAS J A, PASTER B J, STOKES L N, OLSEN I, DEWHIRST F E: Defining the normal bacterial flora of the oral cavity. *J Clin Microbiol* 43: 5721–5732 (2005)
- ABOU-HAMAD W, MATAR N, ELIAS M, NASR M, SARKIS-KARAM D, HOKAYEM N, HADDAD A: Bacterial flora in normal adult maxillary sinuses. *Am J Rhinol Allergy* 23: 261–263 (2009)
- BORNSTEIN M M, WASMER J, SENDI P, JANNER S F, BUSER D, VON ARX T: Characteristics and dimensions of the Schneiderian membrane and apical bone in maxillary molars referred for apical surgery: a comparative radiographic analysis using limited cone beam computed tomography. *J Endod.* Jan 38: 51–57 (2012)
- BREMKE M, SESTERHENN A M, MURTHUM T, AL HAIL A, BIEN S, WERNER J A: *Acta Otolaryngol* 129: 1106–1114 (2009)
- BREMKE M, WIEGAND S, SESTERHENN A M, EKEN M, BIEN S, WERNER J A: Digital volume tomography in the diagnosis of nasal bone fractures. *Rhinology* 47: 126–131 (2009)
- DEUTSCHE GESELLSCHAFT FÜR ZAHN-, MUND- UND KIEFERHEILKUNDE (DGZMK): s2k-Leitlinie: Dentale digitale Volumentomographie Version Nr. 9 (2013)
- FERGUSON M: Rhinosinusitis in oral medicine and dentistry: *Aust Dent J* 59 (3): 289–295 (2014)
- GUIJARRO-MARTÍNEZ R, SWENNEN G R: Cone-beam computerized tomography imaging and analysis of the upper airway: a systematic review of the literature. *Int J Oral Maxillofac Surg* 40: 1227–1237 (2011)
- HARRIS D, BUSER D, DULA K, GRÖNDAHL K, HARRIS D, JACOBS R, LEKHOLM U, NAKIELNY R, VAN STEENBERGHE D, VAN DER STELT P: E.A.O. Guidelines for the use of Diagnostic Imaging in Implant Dentistry. *Clin. Oral Impl. Res* 13: 566–570 (2002)
- HARRISON D F: Oro-antral fistula. *Br J Clin Pract* 15: 169–174 (1961)
- JAKOBSON G, NEIMANE L, KRUMINA G: Two- and three-dimensional evaluation of the upper airway after bimaxillary correction of Class III malocclusion. *Oral Surg Oral Med Oral Pathol Oral Radiol Endod* 110: 234–242 (2010)
- KOBAYASHI K, SHIMODA S, NAKAGAWA Y, YAMAMOTO A: Accuracy in measurement of distance using limited cone-beam computerized tomography. *Int J Oral Maxillofac Implants* 19: 228–231 (2004)
- LEMKAMP M, FILIPPI A, BERNDT D, LAMBRECHT J T: Diagnostic possibilities of digital volume tomography. *Schweiz Monatsschr Zahnmed* 116: 645–653 (2006)
- LENZA M G, LENZA M M, DALSTRA M, MELSEN B, CATTANEO P M: An analysis of different approaches to the assessment of upper airway morphology: a CBCT study. *Orthod Craniofac Res* 13: 96–105 (2010)
- MAESTRE-FERRÍN L, GALÁN-GIL S, CARRILLO-GARCÍA C, PEÑARROCHA-DIAGO M: Radiographic findings in the maxillary sinus: comparison of panoramic radiography with computed tomography. *Int J Oral Maxillofac Implants* 26: 341–346 (2011)
- MAJOR M P, FLORES-MIR C, MAJOR P W: Assessment of lateral cephalometric diagnosis of adenoid hypertrophy and posterior upper airway obstruction: a systematic review. *Am J Orthod Dentofacial Orthop* 130: 700–708 (2006)
- VOGIATZI T, KLOUKOS D, SCARFE W C, BORNSTEIN M M: Incidence of anatomical variations and disease of the maxillary sinuses as identified by cone beam computed tomography: a systematic review. *Int J Oral Maxillofac Implants* 29: 1301–1314 (2014)
- XU M, YANG F, WANG R F: Cone-beam CT analysis of human maxillary sinus: anatomical considerations for sinus augmentation and implant insertion. *Shanghai Kou Qiang Yi Xue* 20: 187–190 (2011)