



**University of
Zurich**^{UZH}

**Zurich Open Repository and
Archive**

University of Zurich
University Library
Strickhofstrasse 39
CH-8057 Zurich
www.zora.uzh.ch

Year: 2015

Genetische Formen der distalen renal-tubulären Azidose

Mohebbi, Nilufar ; Wagner, Carsten A

DOI: <https://doi.org/10.1007/s11560-014-0946-1>

Posted at the Zurich Open Repository and Archive, University of Zurich

ZORA URL: <https://doi.org/10.5167/uzh-122755>

Journal Article

Published Version

Originally published at:

Mohebbi, Nilufar; Wagner, Carsten A (2015). Genetische Formen der distalen renal-tubulären Azidose. *Der Nephrologe*, 10:214-222.

DOI: <https://doi.org/10.1007/s11560-014-0946-1>

Genetische Formen der distalen renal-tubulären Azidose

Besonderheiten im Erwachsenenalter

Die Niere spielt bei der Regulation und Aufrechterhaltung des Säure-Basen-Haushalts eine wichtige Rolle. Dabei ist insbesondere die tägliche renale Ausscheidung bzw. Pufferung der durch den Metabolismus generierten Säureäquivalente von etwa 1 mmol pro Kilogramm Körpergewicht essenziell. Die Bedeutung dieser Aufgabe zeigt sich vor allem durch die verschiedenen Formen von renalen Azidosen, die bei angeborenen oder erworbenen Störungen der renalen Säureausscheidung sowie bei fortgeschrittener Niereninsuffizienz auftreten können.

Physiologische Grundlagen der renalen Säureausscheidung

Die Aufrechterhaltung des Säure-Basen-Haushalts durch die Niere beinhaltet 3 wichtige Prozesse:

- Rückresorption von filtriertem Bikarbonat im proximalen Tubulus,
- De-novo-Synthese von Bikarbonat während der Ammoniogenese im proximalen Tubulus,
- Ausscheidung von Protonen und Ammonium entlang des Sammelrohrs [1].

Die Nieren filtrieren täglich etwa 180 l Primärharn, in dem unter anderem rund 4500 mEq Bikarbonat enthalten sind, welches bei gesunden Erwachsenen komplett

aus dem Primärharn rückresorbiert wird. Dabei wird der größte Anteil des Bikarbonats entlang des proximalen Tubulus durch die gleichzeitige Sekretion von Protonen in den Primärharn mittels Natrium-Protonen-Austauscher (NHE, v. a. die Isoform NHE3/SLC9A3) und Protonenpumpen (H^+ -ATPasen) initiiert. Durch die Anwesenheit von Karboanhydrasen [v. a. Karboanhydrase Typ IV (CAIV)] kommt es zur Bildung von CO_2 (aus $H^+ + HCO_3^-$) im Urin, welches in die proximalen Tubuluszellen diffundiert, wo wiederum unter dem Einfluss von Karboanhydrasen [v. a. Karboanhydrase Typ II (CAII)] H^+ und HCO_3^- gebildet werden. Das somit rückresorbierte Bikarbonat kann durch den Natrium-Bikarbonat-Kotransporter (NBCe1/SLC4A4) in das Blut abgegeben werden. Die Protonen werden wiederum in das Lumen sezerniert (■ **Abb. 1**). Ein geringer Anteil des filtrierten Bikarbonats wird in einem späteren Abschnitt des Tubulusapparats entlang des aufsteigenden Teils der dicken Henle-Schleife und im distalen konvoluten Tubulus rückresorbiert. Die Mechanismen ähneln hier dem proximalen Tubulus. Ein weiterer sehr geringer Teil des Bikarbonats wird entlang des proximalen Tubulus parazellulär und somit ATP-unabhängig rückresorbiert. Hierbei spielt vor allem die hohe luminal Chloridkonzentration eine wichtige Rolle, die zu einer negativen Ladung des Lumens führt, welche wiederum die parazelluläre Bikarbo-

natrückresorption begünstigt. Des Weiteren begünstigt der parazelluläre Transport von H_2O und weiteren Ionen (durch den sog. „Solvent-drag“-Mechanismus) an dieser Stelle ebenfalls die parazelluläre Bikarbonatresorption.

Die durch den Stoffwechsel produzierte Säure muss unter Verbrauch von Bikarbonat gepuffert werden. Das dabei verbrauchte Bikarbonat wird mehrheitlich durch eine renale De-novo-Synthese im proximalen Tubulus und im Sammelrohr im Rahmen der Ammoniogenese wieder bereitgestellt, wobei aus dem Abbau von 1 Glutamin 2 Ammoniak (NH_3)- und 2 Bikarbonatmoleküle gebildet werden. Zusätzlich werden 2 weitere Bikarbonatmoleküle durch die Pufferung von Protonen und die Bildung von Ammonium (NH_4^+) gewonnen. Dieser Prozess ist an die Glukoneogenese gekoppelt, sodass hier u. a. Insulin eine regulatorische Rolle einnehmen kann. Bei vermehrter Säurebelastung (endogen oder exogen) werden die Ammoniogenese und die damit verbundene renale Ammoniumausscheidung massiv gesteigert und stellen somit einen der wichtigsten Adaptationsprozesse zur Regulation des Säure-Basen-Status dar. Durch die parallel gesteigerte Aufnahme von Glutamin und die Hochregulation der Enzyme der Ammoniogenese wird das neu gebildete Ammoniak zum größten Teil im proximalen Tubulus in den Urin abgegeben und nach Bindung an ein Proton und Bildung von Ammonium

Hier steht eine Anzeige.



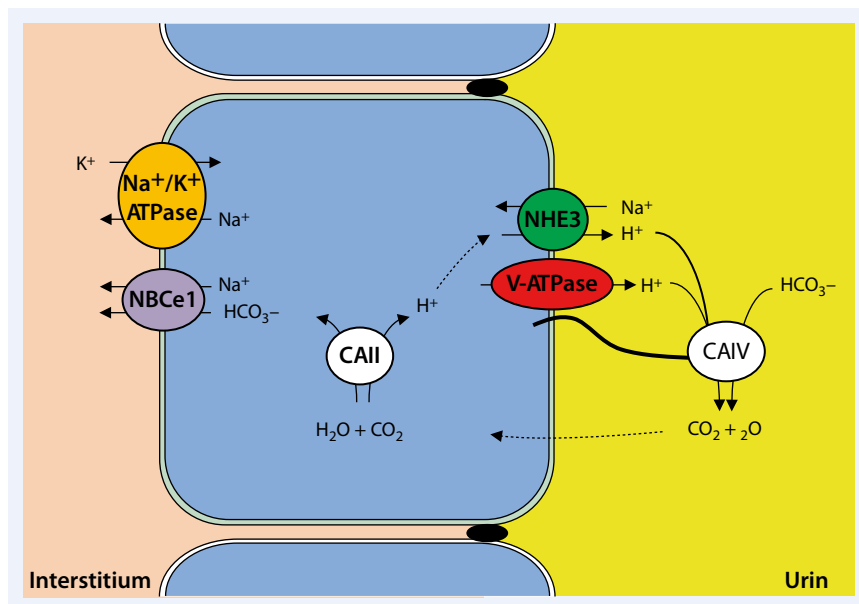

Abb. 1 ▲ Bikarbonatrückresorption im proximalen Tubulus (NBCe1 Natrium-Bikarbonat-Kotransporter, NHE3 Natrium-Protonen-Austauscher Isoform 3, V-ATPase vakuoläre H⁺-ATPase, CAII Karboanhydrase Typ II, CAIV Karboanhydrase Typ IV)

(NH₄⁺) in der Henle-Schleife größtenteils rückresorbiert, im Nierenmark angereichert und entlang des Sammelrohrs endgültig in den Urin sezerniert.

» Ammoniogenese und renale Ammoniumausscheidung stellen wichtige Adaptationsprozesse zur Regulation des Säure-Basen-Status dar

In den Typ-A-Schaltzellen (auch als Zwischenzellen bekannt) des Sammelrohrs besteht ebenfalls die Möglichkeit der Bikarbonatneubildung, indem die aus CO₂ und H₂O entstandene Kohlensäure (H₂CO₃) mit Hilfe von Karboanhydrase II zu Protonen und Bikarbonat umgewandelt wird und das neu gebildete Bikarbonat über einen basolateralen Chlorid-Bikarbonat-Austauscher [AE („anion exchanger“)1/SLC4A1] an das Blut abgegeben wird (Abb. 2; [2, 3]). Seltene genetische Defekte in diesem Austauscher sind Ursache für angeborene Formen einer distalen renal-tubulären Azidose (dRTA; [4]).

Die endgültige Urinansäuerung und somit Feinregulierung des Säure-Basen-Haushalts findet in den Sammelrohren statt [5]. Das Sammelrohrsystem beinhaltet das Verbindungssegment, die kortika-

len Sammelrohre sowie die äußeren und inneren medullären Sammelrohre. Die Ausscheidung von Protonen und Ammonium findet eng gekoppelt an den oben erwähnten Prozess in den Typ-A-Schaltzellen statt. Dabei werden auf der luminalen Seite Protonen durch H⁺-ATPase-Protonenpumpen in den Urin sezerniert, während Bikarbonat auf der basolateralen Seite ins Blut abgegeben wird (Abb. 2). Entsprechend verursachen Mutationen verschiedener Untereinheiten der Protonenpumpe eine dRTA beim Menschen [6, 7]. Die Sekretion von Protonen in den Urin führt zu einer Ansäuerung des Urins mit einem minimalen pH von etwa 4,5–5. Eine weitere Ansäuerung ist aufgrund der limitierten Protonensekretion durch die Protonenpumpen gegen einen Protonengradienten von mehr als 3,5 pH-Einheiten (intrazellulärer pH von ca. 7,2 vs. maximaler Urin-pH von ca. 4,5) nicht möglich. Ein Liter eines Urins mit einem pH von 4,5 würde jedoch ungepuffert nur etwa 30 μmol Protonen enthalten, was von der auszuscheidenden Menge von etwa 40 mmol Protonen weit entfernt wäre, sodass weitere Mechanismen notwendig sind, um die Menge an Protonen im Urin ausreichend zu neutralisieren und damit die maximale Protonenausscheidung zu steigern. Dies geschieht über Pufferung der Protonen durch Phosphat, Zitrat und

andere Puffer, die gemeinsam als sog. titrierbare Säuren (auch fixe oder nichtvolatilen Säuren genannt) bezeichnet werden. Diese Anionen besitzen die Fähigkeit, Protonen zu binden und wirken somit als Basen, aufgrund der „historischen“ Analysemethoden werden sie jedoch als titrierbare Säuren bezeichnet. Des Weiteren wird im Sammelrohr eine große Menge an Ammoniak ausgeschieden, welches nach Bindung von Protonen als Ammonium (NH₄⁺) ausgeschieden wird. Die Summe von Ammonium und titrierbaren Säuren minus Bikarbonat (bei saurem Urin-pH vernachlässigbar) im Urin wird als Nettosäureausscheidung bezeichnet [8]. Das Gas NH₃ kann relativ leicht durch die Zellmembran vieler Gewebe diffundieren, in der Niere sind allerdings mehrere Nephronabschnitte (u. a. der dicke aufsteigende Ast der Henle-Schleife und das Sammelrohr) für NH₃ undurchlässig. Kürzlich erschienene Arbeiten haben jedoch gezeigt, dass alle Subtypen von Schaltzellen RhCG („rhesus blood group family type C glycoprotein“, ein Protein aus der Rhesusproteinfamilie) exprimieren, welche als Ammoniakgaskanäle funktionieren und damit die Ausscheidung von NH₃ in den Urin ermöglichen (Abb. 2; [9]). Entsprechend ist die Expression bzw. die Aktivität von RhCG bei Azidose parallel zur stimulierten Ammoniogenese gesteigert [10].

Neben Typ-A-Schaltzellen kommen Typ-B-Schaltzellen entlang des späten distalen Konvoluts, des Verbindungssegments und des kortikalen Sammelrohrs vor. Diese Zellen exprimieren einen apikal gelegenen Bikarbonat-Chlorid-Austauscher (Pendrin/SLC26A4), wodurch sie im Austausch mit Chlorid Bikarbonat in den Urin sezernieren können [11]. Expression und Aktivität von Pendrin sind entsprechend bei Azidose herunterreguliert und bei Alkalose stimuliert [12, 13]. Des Weiteren spielen Pendrin und somit Typ-B-Schaltzellen aufgrund der Fähigkeit zur Chloridrückresorption eine wichtige Rolle bei der Blutdruckregulation. Pendrin wird durch Aldosteron und Angiotensin stimuliert, und pendrindefiziente Mäuse sind resistent gegen Salz- bzw. aldosteron-induzierte Hypertonie [14, 15, 16].

Fallvignette einer angeborenen distalen renal-tubulären Azidose

Ein 35-jähriger Patient wurde von den Kollegen der Urologie zur Metaphylaxe bei rezidivierender Nephrolithiasis und vorbestehender Nephrokalzinose zugewiesen. Anamnestisch wurde bereits im Alter von 6 Wochen bei massiver metabolischer Azidose (Blut-pH: 6,98, Bikarbonat: 3,3 mmol/l) mit einem alkalischen Urin-pH (Urin-pH: 7,0) im Kinderspital Zürich die Diagnose einer distalen renal-tubulären Azidose gestellt. Radiologisch war bereits damals eine Nephrokalzinose erkennbar. Bei der Stammbaumanalyse bestand der Verdacht auf eine autosomal-rezessive Erkrankung. Eine Alkalithérapie mit einer Kombination von Kaliumzitrat und Natriumbikarbonat wurde begonnen. Dennoch kam es im weiteren Verlauf insbesondere im jungen Erwachsenenalter aufgrund von Malcompliance zu häufigen Koliken sowie rezidivierender Steinbildung (100% Apatit) und Steinabgängen, die einerseits aufgrund der Koliken zu einer Opiatabhängigkeit und andererseits aufgrund der häufigen Steinabgänge mit Infekten zu einer Niereninsuffizienz geführt haben. Des Weiteren entwickelte der Patient im Verlauf eine Innenohrschwerhörigkeit, welche mit einem Hörgerät versorgt wurde. Bei der Vorstellung in unserer Klinik bestand eine Nephrokalzinose mit einer chronischen Niereninsuffizienz, entsprechend KDI-GO-Stadium G3a-b (■ Abb. 3). Weiterhin lagen eine Hypokaliämie (Serumkalium: 3,1 mmol/l) und eine metabolische Azidose mit einem Serumbikarbonat von 15 mmol/l vor. Auch zu diesem Zeitpunkt bestand der Verdacht auf eine mäßige Compliance bezüglich der Medikamenteneinnahme. Die Knochendichteuntersuchung zeigte eine Osteopenie bei normalen Serumkalzium-, 25- und 1,25-Dihydroxyvitamin-D- und Parathormonwerten. Serumphosphat war mit 0,67 mmol/l leicht erniedrigt. Eine Osteopenie oder eine manifeste Osteoporose kommt aufgrund der Hyperkalziurie bei Patienten mit angeborener dRTA häufig vor. Eine genetische Analyse im Département de Génétique am Hôpital Européen Georges Pompidou in Paris ergab eine homozygote Mutation (p.Gln753*)

Nephrologe 2015 · 10:214–222 DOI 10.1007/s11560-014-0946-1
© Springer-Verlag Berlin Heidelberg 2015

N. Mohebbi · C.A. Wagner

Genetische Formen der distalen renal-tubulären Azidose. Besonderheiten im Erwachsenenalter

Zusammenfassung

Hintergrund. Die distale renal-tubuläre Azidose (dRTA) ist eine tubuläre Erkrankung mit einem primären Defekt in den Sammelrohren, der zu einer inadäquaten Ausscheidung von Protonen, Ammonium und titrierbaren Säuren führt. Die Folge ist eine hyperchlorämische metabolische Azidose mit einem alkalischen Urin-pH. Bisher sind insgesamt 3 Gene (*SLC4A1*, *ATP6V1B1*, *ATP6V0A4*) beschrieben, welche eine dRTA verursachen können. *SLC4A1*-Mutationen werden meist autosomal-dominant, in wenigen Fällen aber auch autosomal-rezessiv vererbt. Die Erkrankung kann im Kindesalter und auch im jungen Erwachsenenalter auftreten. *ATP6V1B1*- und *ATP6V0A4*-Mutationen betreffen jeweils 2 Untereinheiten (B1- und a4-Untereinheit) der H⁺-ATPase-Protonenpumpe und werden autosomal-rezessiv vererbt. Bei beiden Mutationen tritt die Erkrankung typischerweise im frühen Kindesalter auf. Heterozygote Träger einer *ATP6V1B1*- oder *ATP6V0A4*-Mutation haben vermutlich ein erhöhtes Risiko für eine Nephrolithiasis bzw. Nephrokalzinose. **Ergebnisse.** Die klinischen Symptome können sich mild in Form von leichter metaboli-

scher Azidose und Nierensteinen oder eher ausgeprägt in Form von Gedeihstörung, schwerer metabolischer Azidose und Nephrokalzinose bis hin zur Niereninsuffizienz präsentieren. Bei der autosomal-rezessiven Form (*ATP6V1B1*- oder *ATP6V0A4*-Mutationen) tritt bei einer Mehrzahl der Patienten zusätzlich eine fortschreitende Innenohrschwerhörigkeit auf, teilweise kombiniert mit einem erweiterten vestibulären Aquäduktsyndrom. **Schlussfolgerung.** Die dRTA ist eine wichtige Differenzialdiagnose bei Kindern, aber auch bei jungen Erwachsenen mit Nephrokalzinose oder rezidivierenden Nierensteinen, insbesondere im Falle von 100%igen Apatitsteinen oder gleichzeitiger Schwerhörigkeit, die eine medizinische Versorgung mit Hörhilfen erfordert.

Schlüsselwörter

Genmutationen · Urinansäuerung · Nephrokalzinose · Nephrolithiasis · Sensorineurale Innenohrschwerhörigkeit

Inherited forms of distal renal tubular acidosis. Characteristics in adulthood

Abstract

Background. Distal renal tubular acidosis (dRTA) is characterized by defective urinary acidification resulting in impaired excretion of protons, ammonium and titratable acids. Subsequently, patients develop hyperchloremic metabolic acidosis with an inappropriately alkaline urine. Inherited forms of dRTA are caused by mutations in three different genes, namely *SLC4A1*, *ATP6V1B1* and *ATP6V0A4* where *SLC4A1* mutations mostly occur in an autosomal dominant manner and rarely as recessive mutations. The *ATP6V1B1* and *ATP6V0A4* mutations each affect two different subunits of the vacuolar H⁺-ATPase proton pump, the B1 and a4 subunits and are inherited in an autosomal recessive manner. Clinical manifestations of dRTA usually occur during infancy or childhood. Heterozygous carriers of *ATP6V1B1* and *ATP6V0A4* mutations may have a higher risk to develop nephrolithiasis and nephrocalcinosis, respectively. **Results.** Depending on the respective gene mutation patients may present with mild

clinical symptoms, such as mild metabolic acidosis and incidental detection of kidney stones or severe manifestations, such as failure to thrive, severe metabolic acidosis and nephrocalcinosis. Progressive sensorineural hearing loss develops in the majority of patients with recessive dRTA (*ATP6V1B1* and *ATP6V0A4* mutations). Some patients with recessive dRTA may also develop abnormal widening of the vestibular aqueduct. **Conclusion.** Distal RTA is an important differential diagnosis in children as well as in young adults with nephrocalcinosis or recurrent kidney stone formation, particularly if stone composition consists of 100% apatite or if there is history of hearing abnormalities.

Keywords

Gene mutations · Urinary acidification · Nephrocalcinosis · Nephrolithiasis · Sensorineural hearing loss

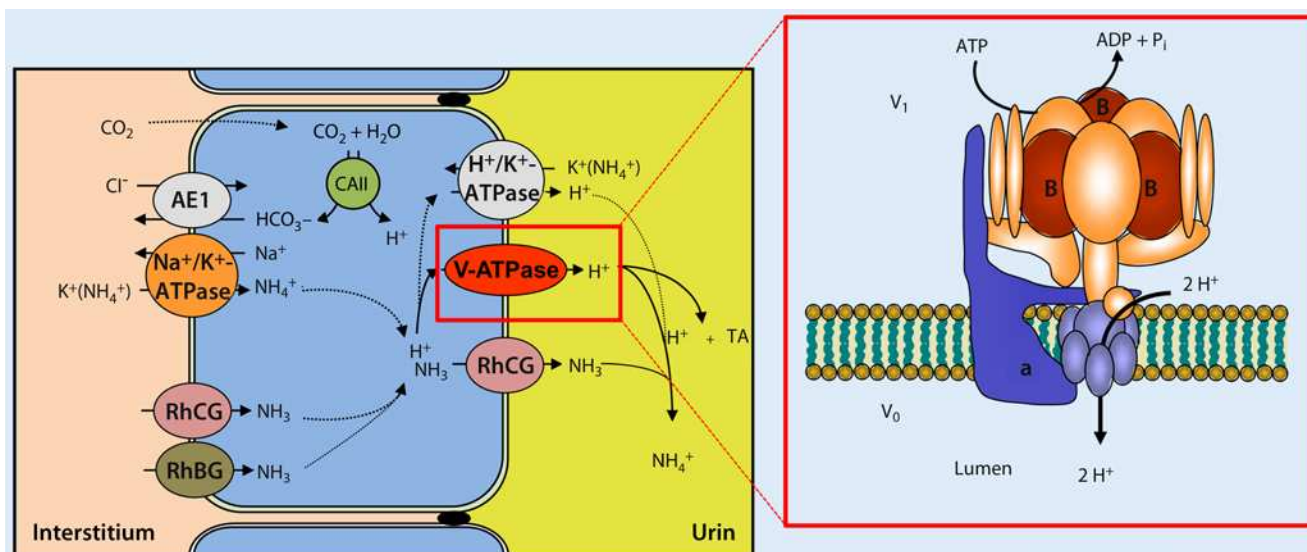

Abb. 2 ▲ Schematische Darstellung der Typ-A-Schaltzelle im distalen Nephron und der vakuolären Protonenpumpe: Die rot/orange markierten Anteile der Pumpe entsprechen dem V₁-Anteil, die blau gehaltenen Anteile dem V₀-Sektor; die B- und a-Untereinheiten sind markiert und kommen in verschiedenen Isoformen vor; B1- und a4-Isoform können bei Patienten mit distaler renal tubulärer Azidose (dRTA) und Nephrokalzinose mutiert sein (AE1 „anion exchanger“ 1, RhCG „rhesus blood group family type C glycoprotein“, RhBG „rhesus blood group family type B glycoprotein“, CAII Karboanhydrase Typ II, V-ATPase vakuoläre H⁺-ATPase)

im *ATP6V0A4*-Gen (a4-Untereinheit der Protonenpumpe). Trotz der Therapie mit Kaliumzitrat berichtet der Patient über rezidivierende Spontansteinabgänge, wobei der hochgradige Verdacht besteht, dass die Medikation nicht regelmäßig eingenommen wird. Erfreulicherweise hat sich die chronische Niereninsuffizienz in den letzten 3 Jahren nicht verschlechtert.

Angeborene Formen der distalen renal-tubulären Azidose

Hereditäre Störungen des Säure-Basen-Haushalts sind selten und werden verursacht durch

1. Mutationen in einer Reihe von Transportproteinen und Enzymen,
2. Defekte in Komponenten des Renin-Angiotensin-Aldosteron Systems,
3. schwere Malformationen der Niere.

Bei den renal-tubulären Azidosen handelt es sich um tubuläre Erkrankungen, bei denen der Defekt in spezifischen Tubulussegmenten lokalisiert ist, welche gleichzeitig auch der Nomenklatur bzw. der Klassifikation zugrunde liegen. Bei der dRTA (auch klassische oder Typ-1-dRTA genannt) handelt es sich um eine primäre Störung der Urinansäuerung in den Sammelrohren (Urin-pH >5,3), wel-

che konsekutiv zu einer inadäquaten Ausscheidung von Ammonium und titrierbaren Säuren führt [1]. Die Folge ist eine hyperchlorämische metabolische Azidose (mit normaler Anionenlücke), deren Komplikationen entsprechend für den Phänotyp in Form von Hypokaliämie, Wachstumsretardierung im Kindesalter, Osteopenie/Osteoporose sowie Nephrolithiasis bzw. Nephrokalzinose verantwortlich sind. Des Weiteren besteht bei einigen Patienten eine Polyurie, welche vermutlich teilweise durch die Hypokaliämie und sekundäre Störungen in den Hauptzellen bedingt ist [17, 18]. Die inkomplette Form der dRTA ist ebenfalls durch eine inadäquate Urinansäuerung gekennzeichnet, allerdings präsentieren die Patienten unter Alltagsbedingungen einen normalen Blut-pH und normale Plasmabikarbonatspiegel. Der Defekt wird somit erst nach einem Säurebelastungstest mit Gabe von Ammoniumchlorid ersichtlich, wo sich ein „alkalischer“ Urin-pH größer 5,3 zeigt [19].

Bisher sind Mutationen in 3 verschiedenen Transportproteinen, im Chlorid-Bikarbonat-Austauscher AE1/*SLC4A1* oder in den B1/*ATP6V1B1*- bzw. a4/*ATP6V0A4*-Untereinheiten der Protonenpumpe beschrieben, welche eine dRTA verursachen können. Interessanter-

weise können jedoch nicht alle Fälle von angeborener Typ-1-dRTA durch Mutationen in diesen Genen erklärt werden, so dass weitere unbekannte Gene als Ursache einer dRTA in Frage kommen. AE1-Mutationen werden vor allem autosomal-dominant vererbt, während Protonenpumpendefekte autosomal-rezessiven Erbgängen folgen. Ausnahmen sind seltene Fälle von Patienten mit 2 mutierten Allelen für *SLC4A1* und Hinweise, dass ein defektes Allel bei *ATP6V1B1* genügt, um eine inkomplette dRTA zu verursachen [20]. Die Protonenpumpe besteht aus einem Komplex, der sich aus 2 Domänen zusammensetzt:

- zytosolische katalytische V₁-Domäne, welche ATP hydrolysiert (mit den 8 Untereinheiten A–H);
- membrangebundene V₀-Domäne, die für den Protonentransfer zuständig ist (mit den Untereinheiten a, c, c', d, e; [21]).

Die B1-Untereinheit ist Teil der V₁-Domäne, während die a4-Untereinheit zur V₀-Domäne gehört (■ Abb. 2).

Die B1-Untereinheit wird entlang des Nephrons nicht nur in Schaltzellen, sondern auch im aufsteigenden Ast der Henle-Schleife exprimiert. Die a4-Untereinheit wird hingegen neben den Schaltzellen

Hier steht eine Anzeige.



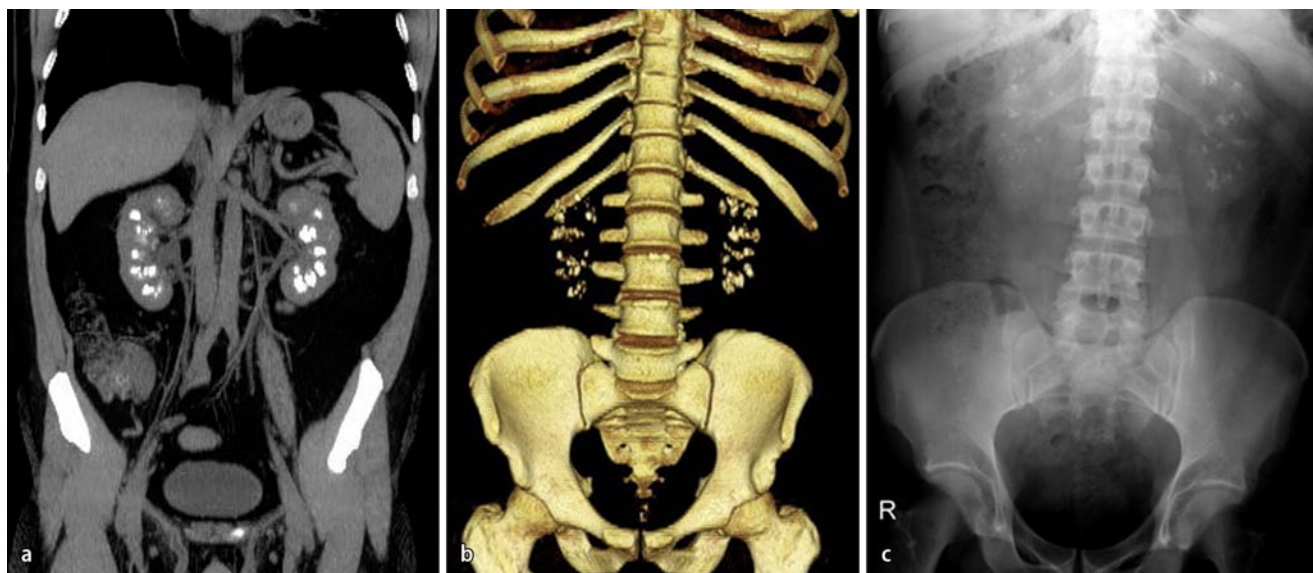

Abb. 3 ▲ Medulläre Nephrokalzinose: Sowohl in der Computertomographie (a,b) als auch in der Abdomenübersichtsaufnahme (c) zeigt sich die medulläre Nephrokalzinose beider Nieren als typisches Merkmal bei Patienten mit angeborener distaler renal-tubulärer Azidose

auch in proximalen Tubuluszellen sowie in der Henle-Schleife gefunden [22]. Des Weiteren werden beide Untereinheiten in extrarenalen Organen wie z. B. im Nebenhoden (Epididymis) oder in der Stria vascularis des Innenohrs exprimiert. Interessanterweise scheint dabei die Mutation bezüglich Fertilität keine Rolle zu spielen, wohingegen insbesondere Patienten mit einer B1-Mutation von einer sensorineuralen Schwerhörigkeit betroffen sind, welche im Gegensatz zur metabolischen Azidose nicht auf eine Alkalitherapie anspricht [6]. Patienten mit einer a4-Mutation können ebenfalls eine sensorineurale Schwerhörigkeit entwickeln, welche sich typischerweise im Vergleich zu B1-Patienten im etwas späteren Lebensalter manifestiert [23]. Bei einzelnen Patienten mit B1-Mutation besteht eine Schwindelsymptomatik, welche durch ein erweitertes vestibuläres Aquäduktsyndrom verursacht ist, wobei die genaue Pathophysiologie noch nicht geklärt ist [24].

Die meisten bisher beschriebenen Mutationen der B1-Untereinheit führen entweder zu einer fehlerhaften Anordnung bzw. Zusammensetzung oder zur Dysfunktion der H^+ -ATPase-Protonenpumpe. Diese Befunde konnten anhand verschiedener Experimente sowohl in Zellsystemen als auch in B1-defizienten Mäusen bestätigt werden [25]. Entsprechend zeigen B1-defiziente Mäuse nach einer Säurebelastung im

Sinne eines Ammoniumchloridbelastungstests das typische Bild einer renal-tubulären Azidose mit einem alkalischen Urin als Zeichen der inadäquaten Ansäuerung des Urins. Die genauere pathophysiologische Bedeutung der a4-Untereinheit wurde erst durch kürzlich publizierte Experimente an a4-defizienten Mäusen geklärt [26, 27]. Entsprechend B1-defizienten Mäusen und dem klinischen Phänotyp beim Menschen zeigen die a4-defizienten Tiere eine schwere metabolische Azidose mit Hypokaliämie und Nephrokalzinose sowie eine verminderte Knochendichte. Des Weiteren bestehen in diesem Mausmodell eine ausgeprägte Schwerhörigkeit sowie eine Störung des Geruchssinns. Da die a4-Untereinheit auch im proximalen Tubulus exprimiert ist und Protonenpumpen dort eine wichtige Rolle bei der rezeptorvermittelten Resorption von niedermolekularen Proteinen spielen, zeigen Mäuse mit a4-Deletion sowie Patienten mit a4-Mutation eine vermehrte Ausscheidung von niedermolekularen Proteinen [27]. Ob dies auch ein Grund dafür ist, dass Patienten mit a4-Mutation wie in unserer Fallvignette ein höheres Risiko für eine Niereninsuffizienz haben, ist jedoch noch ungeklärt.

Neben Typ-A-Schaltzellen wird AE1 auch in Erythrozyten exprimiert. Abgesehen von der autosomal-dominanten Form wurden im südostasiatischen Raum selten autosomal-rezessive Fälle beschrie-

ben, die eine Sphärozytose, die südostasiatische Ovalozytose oder eine dRTA verursachen können [1]. Interessanterweise kommt es bei der klinischen Manifestation jedoch meistens entweder zu einem renalen oder zu einem hämatologischen Erscheinungsbild und nur sehr selten zu einem kombinierten Krankheitsbild. Die häufigste rezessiv vererbte AE1-Mutation (G701D) führt zu einer dRTA ohne hämatologischen Phänotyp. Dies ist vermutlich durch die Interaktion von AE1 mit dem Chaperon-Protein Glycophorin bedingt, welches die Dysfunktion des mutierten Proteins in Erythrozyten verhindert. Glycophorin ist allerdings nicht in Schaltzellen exprimiert, was somit den renalen Phänotyp dieser Mutation erklärt. Eine Reihe weiterer Mutationen wurde bisher beschrieben und charakterisiert, welche gehäuft in Südostasien vorkommen und eher mit dem hämatologischen Phänotyp assoziiert sind. Im Gegensatz zu den rezessiven AE1-Mutationen kommt die dominante Form häufiger bei Kaukasiern vor und verursacht nur äußerst selten einen hämatologischen Phänotyp. Diese Mutationen können jeweils zu einer fehlerhaften Lokalisation von AE1 an der basolateralen Membran von Typ-A-Schaltzellen oder zu einer Störung des Transports des Proteins zur Zellmembran sowie zu einem Aktivitätsverlust führen. Entsprechend zeigen AE1-

Tab. 1 Wichtige Differenzialdiagnosen der Nephrokalzinose

Angeborene Ursachen	Erworbene Ursachen
Angeborene distale renal-tubuläre Azidose H ⁺ -ATPase-Protonenpumpen-Mutation - B1-Untereinheit (ATP6V1B1) - a4-Untereinheit (ATP6V0a4) AE1-Mutation	Erworbene distale renal-tubuläre Azidose Sjögren-Syndrom Medikamentös, z. B. Amphotericin B, Topiramat, Lithium, Ifosfamid etc.
Markschwammnieren	Akute Phosphatnephropathie (natriumphosphathaltige Abführmittel)
Primäre Hyperoxalurie Typ 1 und 2	Enterische Hyperoxalurie
Bartter-Syndrom	
Familiäre Hypomagnesiämie mit Hyperkalziurie und Nephrokalzinose (FHHNC)	Vitamin-A- oder -D-Intoxikation
Hereditäre hypophosphatämische Rachitis mit Hyperkalziurie (HHRH)	Sarkoidose
Primärer Hyperparathyreoidismus	
Dent-Erkrankung	
Morbus Wilson	
Williams-Beuren-Syndrom	
Idiopathische infantile Hyperkalzämie	
Zahnschmelz-Nieren-Syndrom („enamel renal syndrome“)	

defiziente Mäuse im Vergleich zu den heterozygoten Tieren einen schweren Phänotyp mit hoher postnataler Mortalität und eine ausgeprägte hämolytische Anämie [28]. Weiterhin zeigen die überlebenden Tiere eine dRTA mit schwerer hyperchlorämischer metabolischer Azidose, Wachstumsretardierung, Nephrokalzinose und niedriger Zitrat Ausscheidung im Urin. Zusätzlich besteht eine Exsikkose aufgrund eines vermutlich renal bedingten Konzentrationsdefekts infolge von gestörter Aquaporin-2-Regulation.

Angeborene und erworbene dRTA als Differenzialdiagnose bei Nephrokalzinose oder rezidivierender Nephrolithiasis im Erwachsenenalter

Die Differenzialdiagnose der Nephrokalzinose ist vielfältig und beinhaltet eine große Zahl an Erkrankungen mit sehr unterschiedlicher Pathophysiologie wie z. B. primäre Hyperoxalurie, Sarkoidose, Markschwammnieren, primärer Hyperparathyreoidismus sowie dRTA und weitere (■ Tab. 1). Da jedoch eine Nephrokalzinose unbehandelt zu einer chronischen Niereninsuffizienz führen kann, ist eine frühzeitige und richtige Diagnostik essenziell. Eine Korrektur der Azidose im Rahmen einer dRTA kann

somit sowohl eine Wachstumsstörung bei den Kindern als auch eine weitere Progression der Nephrokalzinose verhindern und somit zu einem Erhalt der Nierenfunktion beitragen.

Eine komplette dRTA wird typischerweise aufgrund der Schwere der Symptomatik (Erbrechen, Gedeihstörung, Nephrokalzinose, Osteomalazie) bereits im Kindesalter diagnostiziert. Allerdings können sich einzelne Patienten mit milderen metabolischen Azidose, Hypozitraturie, einem Zufallsbefund von Nierensteinen oder renaler Kalzifikation präsentieren [29]. Daher ist die dRTA eine wichtige Differenzialdiagnose bei Nephrokalzinose oder rezidivierender Nephrolithiasis auch im Erwachsenenalter. Insbesondere die autosomal-dominante Form der angeborenen dRTA (AE1-Mutation) kann erst im jungen Erwachsenenalter manifest werden [4]. Bei der Differenzialdiagnose ist auch die Kenntnis der Steinzusammensetzung – im Falle von angeborener dRTA z. B. 100% Apatit – sehr hilfreich. Des Weiteren sollte eine gezielte Anamnese bezüglich Hörleiden oder Schwindelsymptomatik erfolgen, da die meisten Patienten bereits mit einem Hörgerät versorgt worden sind und somit bei Erstkontakt im Erwachsenenalter diesbezüglich unauffällig erscheinen. Ebenfalls sind eine

ausführliche Familienanamnese und evtl. eine Familienberatung wie bei allen genetischen Erkrankungen notwendig.

Fazit für die Praxis

- Die Niere spielt bei der Regulation und Aufrechterhaltung des Säure-Basen-Haushalts eine wichtige Rolle. Die Bedeutung dieser Aufgabe zeigt sich vor allem durch die verschiedenen Formen von renalen Azidosen, die bei angeborenen oder erworbenen Störungen der renalen Säureausscheidung auftreten können.
- Bei der distalen renal-tubulären Azidose (dRTA) handelt es sich um eine Störung der Urinansäuerung. Die Folge ist eine hyperchlorämische metabolische Azidose mit einem alkalischen Urin-pH. Die Schwere der klinischen Symptome kann je nach Mutation variieren.
- Bei der Mehrzahl der Patienten tritt zusätzlich eine Innenohrschwerhörigkeit auf.
- Die Erkrankung kann im frühen Kindesalter als auch im jungen Erwachsenenalter auftreten und stellt eine wichtige Differenzialdiagnose bei Nephrokalzinose oder rezidivierender Nephrolithiasis dar, insbesondere falls es sich bei der Steinzusammensetzung um 100% Apatit handelt oder die Patienten gleichzeitig an einer Schwerhörigkeit leiden.

Korrespondenzadresse



PD Dr. N. Mohebbi
Klinik für Nephrologie,
Universitätsspital Zürich
Rämistr. 100, CH-8091 Zürich
Schweiz
nilufar.mohebbi@usz.ch

Einhaltung ethischer Richtlinien

Interessenkonflikt. N. Mohebbi und C.A. Wagner geben an, dass kein Interessenkonflikt besteht.

Dieser Beitrag beinhaltet keine Studien an Menschen oder Tieren.

Danksagung. Wir danken Rosa Vargas-Poussou für die Durchführung der genetischen Analyse.

Literatur

1. Wagner CA, Devuyst O, Bourgeois S, Mohebbi N (2009) Regulated acid-base transport in the collecting duct. *Pflügers Arch* 458(1):137–156
2. Biner HL, Arpin-Bott MP, Loffing J et al (2002) Human cortical distal nephron: distribution of electrolyte and water transport pathways. *J Am Soc Nephrol* 13(4):836–847
3. Alper SL, Natale J, Gluck S et al (1989) Subtypes of intercalated cells in rat kidney collecting duct defined by antibodies against erythroid band 3 and renal vacuolar H⁺-ATPase. *Proc Natl Acad Sci U S A* 86(14):5429–5433
4. Karet FE, Gainza FJ, Györy AZ et al (1998) Mutations in the chloride-bicarbonate exchanger gene AE1 cause autosomal dominant but not autosomal recessive distal renal tubular acidosis. *Proc Natl Acad Sci U S A* 95(11):6337–6342
5. Gottschalk CW, Lassiter WE, Mylle M (1960) Localization of urine acidification in the mammalian kidney. *Am J Physiol* 198:581–585
6. Karet FE, Finberg KE, Nelson RD et al (1999) Mutations in the gene encoding B1 subunit of H⁺-ATPase cause renal tubular acidosis with sensorineural deafness. *Nat Genet* 21(1):84–90
7. Karet FE, Finberg KE, Nayir A et al (1999) Localization of a gene for autosomal recessive distal renal tubular acidosis with normal hearing (rdRTA2) to 7q33–34. *Am J Hum Genet* 65(6):1656–1665
8. Hamm LL, Simon EE (1987) Roles and mechanisms of urinary buffer excretion. *Am J Physiol* 253(4 Pt 2):F595–F605
9. Biver S, Belge H, Bourgeois S et al (2008) A role for Rhesus factor Rhcg in renal ammonium excretion and male fertility. *Nature* 456(7220):339–343
10. Bourgeois S, Bounoure L, Christensen EI et al (2013) Haploinsufficiency of the ammonia transporter Rhcg predisposes to chronic acidosis: Rhcg is critical for apical and basolateral ammonia transport in the mouse collecting duct. *J Biol Chem* 288(8):5518–5529
11. Kim YH, Kwon TH, Frische S et al (2002) Immunocytochemical localization of pendrin in intercalated cell subtypes in rat and mouse kidney. *Am J Physiol Renal Physiol* 283(4):F744–F754
12. Hafner P, Grimaldi R, Capuano P et al (2008) Pendrin in the mouse kidney is primarily regulated by Cl⁻ excretion but also by systemic metabolic acidosis. *Am J Physiol Cell Physiol* 295(6):C1658–C1667
13. Frische S, Kwon TH, Frøkiaer J et al (2003) Regulated expression of pendrin in rat kidney in response to chronic NH₄Cl or NaHCO₃ loading. *Am J Physiol Renal Physiol* 284(3):F584–F593
14. Pech V, Kim YH, Weinstein AM et al (2007) Angiotensin II increases chloride absorption in the cortical collecting duct in mice through a pendrin-dependent mechanism. *Am J Physiol Renal Physiol* 292(3):F914–F920
15. Verlander JW, Hassell KA, Royaux IE et al (2003) Deoxycorticosterone upregulates PDS (Slc26a4) in mouse kidney: role of pendrin in mineralocorticoid-induced hypertension. *Hypertension* 42(3):356–362
16. Wagner CA, Mohebbi N, Capasso G, Geibel JP (2011) The anion exchanger pendrin (SLC26A4) and renal acid-base homeostasis. *Cell Physiol Biochem* 28(3):497–504
17. Gueutin V, Vallet M, Jayat M et al (2013) Renal β -intercalated cells maintain body fluid and electrolyte balance. *J Clin Invest* 123(10):4219–4231
18. Sebastian A, McSherry E, Morris RC Jr (1976) Impaired renal conservation of sodium and chloride during sustained correction of systemic acidosis in patients with type 1, classic renal tubular acidosis. *J Clin Invest* 58(2):454–469
19. Wrong O, Davies HE (1959) The excretion of acid in renal disease. *Q J Med* 28(110):259–313
20. Zhang J, Fuster DG, Cameron MA et al (2014) Incomplete distal renal tubular acidosis from a heterozygous mutation of the V-ATPase B1 subunit. *Am J Physiol Renal Physiol* 307(9):F1063–F1071
21. Wagner CA, Finberg KE, Breton S et al (2004) Renal vacuolar H⁺-ATPase. *Physiol Rev* 84(4):1263–1314
22. Stehberger PA, Schulz N, Finberg KE et al (2003) Localization and regulation of the ATP6V0A4 (a4) vacuolar H⁺-ATPase subunit defective in an inherited form of distal renal tubular acidosis. *J Am Soc Nephrol* 14(12):3027–3038
23. Stover EH, Borthwick KJ, Bavalia C et al (2002) Novel ATP6V1B1 and ATP6V0A4 mutations in autosomal recessive distal renal tubular acidosis with new evidence for hearing loss. *J Med Genet* 39(11):796–803
24. Mohebbi N, Vargas-Poussou R, Hegemann SC et al (2013) Homozygous and compound heterozygous mutations in the ATP6V1B1 gene in patients with renal tubular acidosis and sensorineural hearing loss. *Clin Genet* 83(3):274–278
25. Finberg KE, Wagner CA, Bailey MA et al (2005) The B1-subunit of the H(+) ATPase is required for maximal urinary acidification. *Proc Natl Acad Sci U S A* 102(38):13616–13621
26. Lorente-Canovas B, Ingham N, Norgett EE et al (2013) Mice deficient in H⁺-ATPase a4 subunit have severe hearing impairment associated with enlarged endolymphatic compartments within the inner ear. *Dis Model Mech* 6(2):434–442
27. Hennings JC, Picard N, Huebner AK et al (2012) A mouse model for distal renal tubular acidosis reveals a previously unrecognized role of the V-ATPase a4 subunit in the proximal tubule. *EMBO Mol Med* 4(10):1057–1071
28. Stehberger PA, Shmukler BE, Stuart-Tilley AK et al (2007) Distal renal tubular acidosis in mice lacking the AE1 (band3) Cl⁻/HCO₃⁻ exchanger (slc4a1). *J Am Soc Nephrol* 18(5):1408–1418
29. Karet FE (2002) Inherited distal renal tubular acidosis. *J Am Soc Nephrol* 13(8):2178–2184

Linsitinib bei Nebennierenkrebs selten aber wirksam

In einer vom Universitätsklinikum Würzburg und der University of Michigan in Ann Arbor/USA geleiteten internationalen Phase-III-Studie sprachen nur 4 von 90 Patienten mit Nebennierenkrebs auf die Behandlung mit Linsitinib an, diese allerdings bemerkenswert gut. Von den 139 mit Nebennierenkarzinom diagnostizierten Teilnehmern erhielten 90 Patienten das experimentelle Medikament Linsitinib, die Kontrollgruppe mit 49 Patienten erhielt ein Placebo. Bei 86 Studienteilnehmern zeigte sich nach der Behandlung im Überleben kein Unterschied zur Kontrollgruppe, allerdings konnte bei 4 Patienten die Erkrankung über mehr als 2 Jahre kontrolliert werden. Bei 3 Patienten kam es sogar zu einer deutlichen Reduktion der Tumormassen, die über 3 Jahre lang bei erstaunlich wenig Nebenwirkungen anhielt. Das experimentelle Medikament Linsitinib blockiert den Insulin-like-growth-factor(IGF)-Rezeptor, was die Proliferation von Tumorzellen hemmt sowie die Apoptose fördert. In weiteren Studien soll es jetzt darum gehen, herauszufinden, welche Faktoren bei den erfolgreich behandelten Patienten dazu führen, dass Linsitinib gerade bei ihnen so gut wirkt. Dadurch könnte es in Zukunft gelingen, durch personalisierte Medizin individuell wirksame Therapieoptionen zu entwickeln.

Literatur: Fassnacht M, Berruti A, Baudin E et al (2015) Linsitinib (OSI-906) versus placebo for patients with locally advanced or metastatic adrenocortical carcinoma: a double-blind, randomised, phase 3 study. *Lancet Oncol*. doi: 10.1016/S1470-2045(15)70081-1

Quelle: Universitätsklinikum Würzburg,
www.ukw.de