



**University of
Zurich**^{UZH}

**Zurich Open Repository and
Archive**

University of Zurich
University Library
Strickhofstrasse 39
CH-8057 Zurich
www.zora.uzh.ch

Year: 2018

Korrekturosteosynthese mittels intramedullären Kraftträgers

Tiziani, Simon ; Pape, Hans-Christoph

Abstract: Der 22-jährige Student stellte sich neun Wochen nach initialem Trauma, bei welchem er sich eine zweitgradig offene Unterschenkelschaftfraktur rechts zugezogen hatte, zur Zweitmeinung vor.

DOI: <https://doi.org/10.4414/smf.2018.03273>

Posted at the Zurich Open Repository and Archive, University of Zurich

ZORA URL: <https://doi.org/10.5167/uzh-162703>

Journal Article

Published Version



The following work is licensed under a Creative Commons: Attribution-NonCommercial-NoDerivatives 4.0 International (CC BY-NC-ND 4.0) License.

Originally published at:

Tiziani, Simon; Pape, Hans-Christoph (2018). Korrekturosteosynthese mittels intramedullären Kraftträgers. Swiss Medical Forum, 18(2829):594-597.

DOI: <https://doi.org/10.4414/smf.2018.03273>

Unterschenkelchaftfraktur

Korrekturosteosynthese mittels intramedullären Kraftträgers

Simon Tiziani, dipl. Arzt; Prof. Dr. med. Hans-Christoph Pape

Klinik für Traumatologie, UniversitätsSpital Zürich



Hintergrund

Unterschenkelchaftfrakturen entstehen zumeist im Rahmen eines Hoch-Energie-Traumas. Durch die enge Beziehung der Tibia und der Fibula ist eine gleichzeitige Fraktur beider häufig und die Standardversorgung mittels eines intramedullären Kraftträgers oder einer Plattenosteosynthese führt zumeist zu einer raschen Ausheilung. Biomechanisch und hinsichtlich Weichteilschädigung wird die Marknagelung favorisiert [1]. Allerdings kann die anatomische Reposition bei der Unterschenkelmarknagelung schwierig sein und ist eng mit dem operationstaktischen Vorgehen verknüpft. Persistierende Deformitäten nach einem Trauma können durch Veränderung der Statik zu Folgeschäden wie Schmerzen, Funktionseinschränkungen, verzögerter Frakturheilung oder Arthrose führen.

Rotationsfehler und Achsenfehlstellungen gehören neben Pseudoarthrosen im Frakturbereich zu den häufigeren längerfristigen Komplikationen. In der Literatur werden Rotationsfehlstellungen mit bis zu 20% und Achsenfehlstellungen mit 6% nach intramedullärer Nagelung angegeben [2, 3]. Werden postoperativ Fehlstellung im ausgewachsenen Skelett nachgewiesen, so kann eine operative Korrektur notwendig werden. Argumente für eine Korrektur können die o.g. Folgeschäden sein. Bei mehrfragmentären oder Defektfrakturen kann zudem eine sekundäre Knochen transplantation notwendig werden, wenn keine ausreichende biologische Regenerationsfähigkeit vorhanden ist.

Fallbericht

Anamnese

Der 22-jährige Student stellte sich neun Wochen nach initialem Trauma bei uns in der Klinik zur Zweitmeinung vor. Er war mit dem Mountainbike im Ausland gestürzt und hatte sich dabei eine zweitgradig offene Unterschenkelchaftfraktur rechts zugezogen. Es erfolgte die Versorgung der Fraktur im Ausland mittels intramedullärem Kraftträger. Die Weichteilsituation

war stets unter Kontrolle und konnte zur Ausheilung gebracht werden. Eine Vorstellung bei uns erfolgte, weil der Patient und seine Eltern das Gefühl hatten, dass das Bein «anders stehen» würde und weil man ihm auch nach neun Wochen noch davon abgeraten hatte, das Bein zu belasten.

Status

Patient in gutem Allgemeinzustand. Die Narbe über der initial offenen Fraktur zeigte sich reizlos. Eine Röntgen, Schwellung, Überwärmung oder andere Anzeichen für einen Infekt im Bereich der Versorgung bestanden klinisch nicht. Schmerzen wurden vom Patienten ebenfalls verneint. Bei klinischer Betrachtung zeigte die Grosszehe rechts bei gebeugtem Knie etwas nach aussen.

Befunde

Im Röntgenbild des Unterschenkels zeigte sich bereits eine valgische Achsenfehlstellung von 6 Grad (Abb. 1). Die computertomographisch gesicherte Rotationskontrolle zeigte eine Aussenrotationsfehlstellung im Seitenvergleich von 20 Grad (Abb. 2). Weder im konventionellen Bild noch im CT konnte eine Konsolidation über der Fraktur festgestellt werden.

Diagnose

Nach Synopsis der Befunde stellten wir die Diagnose einer postoperativen Rotations- und Achsenfehlstellung nach Versorgung mit einem intramedullären Kraftträger bei Status nach offener Unterschenkelchaftfraktur Grad II rechts.

Therapie

Ein hohes Risiko für Arthrose auf Grund der veränderten Statik, Schmerzen und Einschränkung der Funktion durch die Deformität und zuletzt auch kosmetische Überlegungen haben einen Einfluss auf die Entscheidung für oder gegen eine Revisionsoperation. Es finden sich aktuell in der Literatur folgende Toleranzbereich für Deformitäten an der Tibia: Valgus/Varus >5°, >5° Innenrotation und >10° Aussenrotation sowie eine Verkürzung des betroffenen Beines >1 cm [4, 5].



Simon Tiziani

Dem Patienten und der Familie wurde aus den bereits oben erwähnten Gründen zu einer operativen Korrektur der Fehlstellung geraten. Wir besprachen mit ihnen die verschiedenen Optionen, welche sich in der Invasivität und Verwendung von zusätzlichen Interponaten unterscheiden (Tab. 1). Zusammen mit der Familie

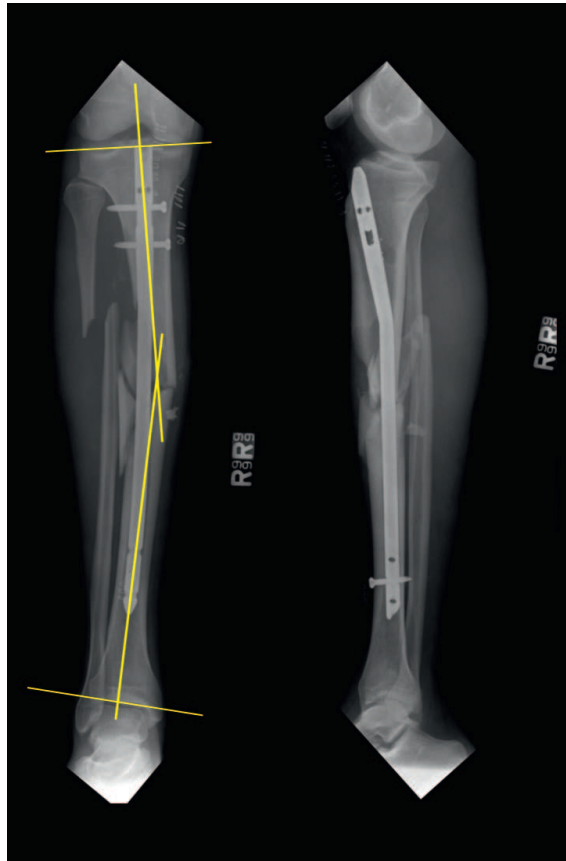

Abbildung 1: Präoperatives Röntgenbild (neun Wochen nach der ersten operativen Versorgung des rechten Unterschenkels) a.p. und lateral mit der sichtbaren Valgusdeformität von 6° über der Fraktur.

haben wir uns dann für die minimale Version entschieden. Hierbei wurde bei Valgusfehlstellung ein medialisierter Eintrittspunkt gewählt. Die Tibia wurde auf der gesamten Länge aufgebohrt und ein grösserer Nagel wurde gewählt, mit dem Ziel durch Transport von Knochenmehl in den Bereich des Frakturspalts eine autogene Spongiosatransplantation zu erreichen. Die Varuskorrektur wurde zudem durch eine Poller-Schraube gesichert, welche, lateral des Nagels von anterior nach posterior eingebracht, eine erneute Abweichung des Nagels nach lateral blockiert. Es folgte zuerst die distale Verriegelung eines nun weiter nach distal reichenden Nagels, die Korrektur der Rotation über den Nagel und schliesslich die proximale Verriegelung. Die Verriegelung erfolgte statisch.

Verlauf

Der unmittelbare postoperative Verlauf stellte sich komplikationslos dar. Die oben beschriebenen Fehlstellungen konnten behoben werden, was auch klinisch gut sichtbar war (Abb. 3). In der postoperativen Röntgenkontrolle zeigte sich, dass die Achsenabweichung zufriedenstellend korrigiert wurde (Abb. 4A). Eine sekundäre Knochen transplantation wurde erwogen, bei Nachweis von Kallusbildung aber verworfen (Abb. 4B).

Diskussion

Dieser Fall illustriert, dass für eine Korrektur der Deformität auch ein kleiner minimal-invasiver Eingriff – wie in diesem Fall über einen neu eingebrachten Nagel – ausreichen kann. Intramedulläre Kraftträger werden bereits zusammen mit anderen Fixationsmethoden verwendet, um angeborenen Deformitäten zu korrigieren [6]. Unseres Wissens gibt es jedoch sehr wenig Erfahrungsberichte über die direkte Korrektur einer

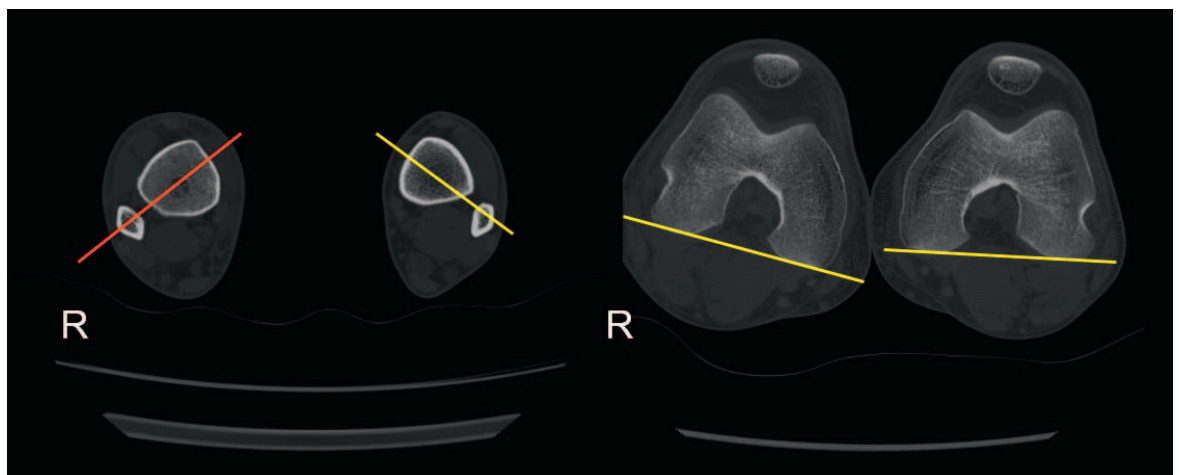

Abbildung 2: Axiale Schnitte der Rotationscomputertomographie mit der Rotationsfehlstellung von 20° über der Fraktur.

Tabelle 1: Übersicht über die verschiedenen Behandlungsoptionen.

Fixationstechnik	Adjunktive Massnahmen	Vorteil	Risiko
Implantatentfernung, Rotationskorrektur mittels Marknagel		Schonung der Weichteile, Minimierung des lokalen Infektionsrisikos	Ungenügende Fixation des proximalen Hauptfragmentes, persistierende Malunion
Implantatentfernung, Rotationskorrektur mittels minimal-invasiver Plattenosteosynthese		Schonung der Weichteile, Minimierung des lokalen Infektionsrisikos	Keine autogene Spongiosa-Transplantation durch erneutes Aufbohren
Implantatentfernung, Rotationskorrektur mittels Plattenosteosynthese			Weichteilschaden, Infektionsrisiko, Spongiosa-Transplantation durch erneutes Aufbohren
	Defektfüllung lateral autolog		Entnahmemorbidität Beckenkamm, lokaler Weichteilschaden
	Defektfüllung lateral heterolog	Technisch einfach	Lokaler Weichteilschaden
	Keine Defektfüllung	Keine zusätzliche Inzision	Risiko eines persistierenden Knochendefekts

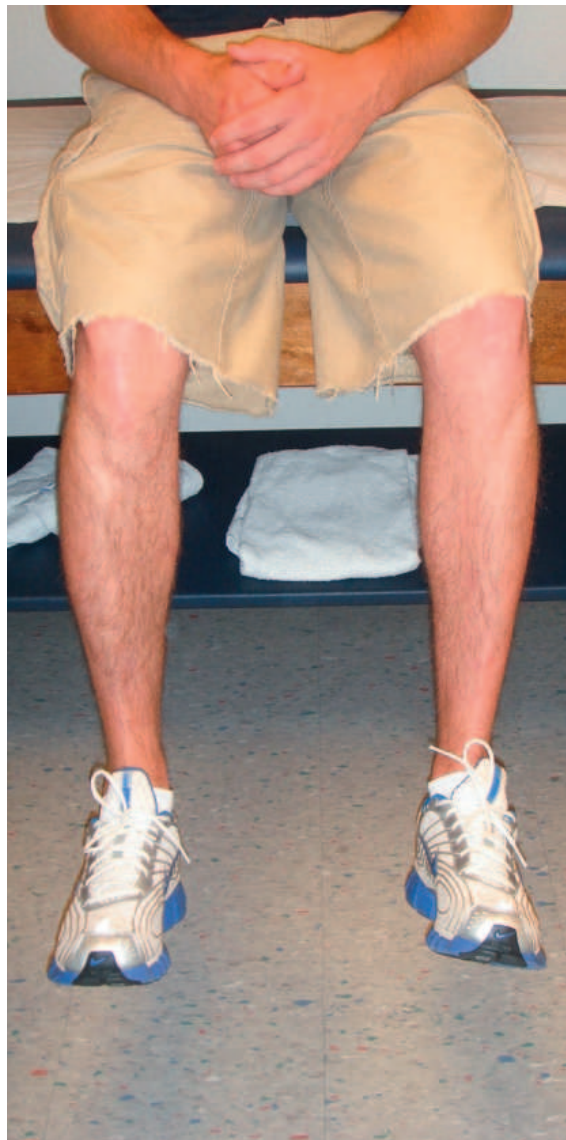

**Abbildung 3:** Klinisches Bild postoperativ nach Korrektur, jetzt ohne äusserlich sichtbare Rotationsfehlstellung des Unterschenkels rechts.

posttraumatischen/postoperativen Deformität mittels eines Tibia-Nagels.

Ebenfalls wird demonstriert, dass für die Konsolidation im Frakturspalt eine Korrektur der Achse und Stabilisierung durch einen grossvolumigeren Nagel ausreicht und nicht zwingend autologer bzw. heterologer Knochen oder anderes Knochenersatzmaterial verwendet werden müssen. Eine erneut geschlossene Korrektur schützt den Weichteilmantel und fördert, durch autogene Spongiosatransplantation, die Knochenheilung.

Voraussetzung für diese Vorgehensweise ist jedoch eine fehlende Konsolidation im Bereich des Frakturspalt. Bereits in Fehlstellung verheilte Frakturen können über dieses Verfahren nicht korrigiert werden und bedürfen offene Eingriffe mittels den entsprechenden Korrekturosteotomien.

Kritisch diskutiert werden muss, dass präoperativ keine Achsenstandaufnahmen unter Belastung zum Vergleich der Statik im Seitenvergleich erfolgt ist. Bei nicht konsolidierter Fraktur wurde die Achsenfehlstellung anhand der Frakturfragmente sowie des intraoperativen Seitenvergleichs unter Durchleuchtung kontrolliert. Ganzbeinaufnahmen im Seitenvergleich werden jedoch durch die Autoren zur präoperativen Planung empfohlen [7]. Weiter ist zur Bilanzierung der Rotationskorrektur eine postoperative Computertomographie sinnvoll, wurde in diesem Fall jedoch durch den Patienten bei deutlicher klinischer Besserung abgelehnt.

Verdankung

Die Autoren danken Dr. David Lackner, Clinical Associate Professor, University of Pittsburgh, für die Zurverfügungstellung des radiologischen Bildmaterials.

Disclosure statement

Die Autoren haben keine finanziellen oder persönlichen Verbindungen im Zusammenhang mit diesem Beitrag deklariert.

Korrespondenz:
Simon Tiziani, dipl. Arzt
Assistenzarzt
Klinik für Traumatologie
UniversitätsSpital Zürich
Rämistrasse 100
CH-8091 Zürich
simon.tiziani[at]usz.ch

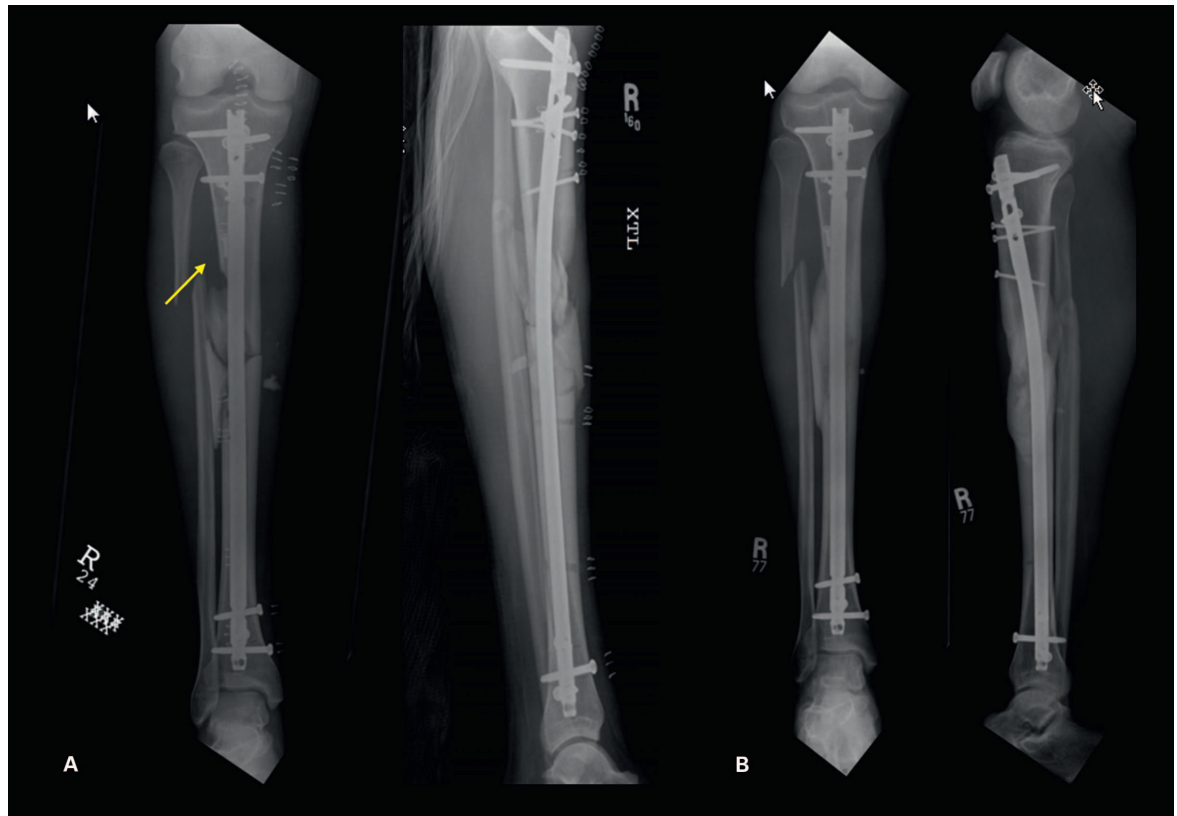

Abbildung 4: A) Postoperative Kontrolle mit deutlicher Reduktion der Valgusdeformität über der Fraktur mit Poller-Schraube (Pfeil). B) 1-Jahres-Kontrolle mit durchgelaufener Frakturzone.

Das Wichtigste für die Praxis

- Bei symptomatischer Rotationsfehlstellungen nach Versorgung von Schaftfrakturen sowie Rotationsfehlstellung $>10^\circ$ erscheint nach Literaturlage eine Korrektur sinnvoll.
- Zur exakten Analyse, insbesondere bei kombinierten Fehlstellungen (Achse und Rotation), ist eine Computertomographie in Kombination mit konventioneller biplanarer Bildgebung (Achsenstandaufnahme bei Belastung) zielführend.
- Bei Nachweis einer korrekturbedürftigen Fehlstellung ist eine zeitnahe Korrektur technisch einfacher und mit einer Verkürzung des Heilungsverlaufes verbunden als eine Korrektur nach erfolgter knöcherner Heilung in Fehlstellung.

Literatur

- 1 Melvin JS, Dombroski DG, Torbert JT, Kovach SJ, Esterhai JL, Mehta S. Open tibial shaft fractures: II. Definitive management and limb salvage. *J Am Acad Orthop Surg.* 2010;18(2):108–17.
- 2 Puloski S, Romano C, Buckley R, Powell J. Rotational malalignment of the tibia following reamed intramedullary nail fixation. *J Orthop Trauma.* 2004;18(7):397–402.
- 3 Obremskey WT, Cutrera N, Kidd CM. A prospective multi-center study of intramedullary nailing vs casting of stable tibial shaft fractures. *J Orthop Traumatol.* 2017;18(1):69–76.
- 4 Engsberg J, Leduc S, Ricci W, Borrelli J, Jr. Improved function and joint kinematics after correction of tibial malalignment. *Am J Orthop (Belle Mead NJ).* 2014;43(12):E313–8.
- 5 Santoro D, Tantavistut S, Aloj D, Karam MD. Diaphyseal osteotomy after post-traumatic malalignment. *Curr Rev Musculoskelet Med.* 2014;7(4):312–22.
- 6 Bilen FE, Kocaoglu M, Eralp L, Balci HI. Fixator-assisted nailing and consecutive lengthening over an intramedullary nail for the correction of tibial deformity. *J Bone Joint Surg Br.* 2010;92(1):146–52.
- 7 Lichte P, Kobbe P, Lorken M, Pape HC. [Planning of corrective osteotomies of the lower limb]. *Unfallchirurg.* 2010;113(7):573–83, quiz 584.