



**University of
Zurich**^{UZH}

**Zurich Open Repository and
Archive**

University of Zurich
University Library
Strickhofstrasse 39
CH-8057 Zurich
www.zora.uzh.ch

Year: 2018

Die Bedeutung der präoperativen Biopsie und Der Resektionsränder in der Behandlung von Chondrosarkomen

Hodel, Sandro ; Müller, Daniel

Posted at the Zurich Open Repository and Archive, University of Zurich

ZORA URL: <https://doi.org/10.5167/uzh-166623>

Journal Article

Published Version

Originally published at:

Hodel, Sandro; Müller, Daniel (2018). Die Bedeutung der präoperativen Biopsie und Der Resektionsränder in der Behandlung von Chondrosarkomen. Leading Opinions. Orthopaedie und Rheumatologie, 4:38-40.



Die Bedeutung der präoperativen Biopsie und der Resektionsränder in der Behandlung von Chondrosarkomen

Das Chondrosarkom betrifft im Gegensatz zu anderen primären Knochentumoren ältere Menschen und ist am häufigsten am Stammskelett lokalisiert. Da das Chondrosarkom weder strahlensensibel ist noch auf Chemotherapie anspricht, bleibt die chirurgische Resektion die Therapie der Wahl. Dem präoperativen Grading des Tumors anhand der Bildgebung und der histologischen Untersuchung der Biopsie kommt eine wichtige Bedeutung zu. Die weitere chirurgische Therapie hängt direkt von dieser Beurteilung ab, wobei eine klare, allgemein akzeptierte Definition der anzustrebenden Resektionsränder bei Chondrosarkomen bisher fehlt.

Epidemiologie

Das Chondrosarkom ist mit einer geschätzten Inzidenz von 1:200 000 pro Jahr der häufigste maligne Knochentumor bei älteren Menschen.¹ Ein Spektrum von histologischen Subtypen mit unterschiedlichem klinischem Verhalten wurde identifiziert, das von «Low grade»- bis hin zu dedifferenzierten «High grade»-Chondrosarkomen reicht. Ein Chondrosarkom kann einen beliebigen Teil des Skeletts betreffen, findet sich jedoch vorwiegend am Becken, Femur und proximalen Humerus.²

Präoperative Diagnostik

Aufgrund des klinisch häufig unspezifischen Befundes ist die weitere Diagnostik mittels Bildgebung und Biopsie die erste Wahl beim Chondrosarkom. Als Ergänzung zum konventionellen Röntgenbild gilt die Magnetresonanztomografie (MRI) mit intravenösem Kontrastmittel als Bildgebung der Wahl. Die Planung der Biopsie sollte zusammen mit dem behandelnden Tumorchirurgen erfolgen, welcher anschliessend auch die chirurgische Resektion durchführen wird. Meistens wird beim Chondrosarkom eine CT-gesteuerte Stanzbiopsie durchgeführt. Die Biopsie sollte innerhalb des Tumors an dem Ort erfolgen, wo die höchste Dedifferenzierung des Chondrosarkoms radiologisch vermutet wird. Planerisch muss die Biopsie im Bereich des chirurgischen Zu-

gangsweges gewählt werden, damit der Biopsiekanal später bei der Operation in toto exzidiert werden kann. Ansonsten besteht potenziell die Gefahr, dass Tumorzellen, welche in den Biopsiekanal verschleppt wurden, zu einem Lokalrezidiv führen. Zusätzlich sollte die Bildung eines Hämatoms vermieden werden, um eine lokale Streuung der Tumorzellen zu vermeiden.

Das histologische Grading besteht beim konventionellen Chondrosarkom aus Grad I–III (Grad I = «low grade», Grad II–III = «high grade»), zusätzlich werden noch das dedifferenzierte Chondrosarkom sowie seltenere Entitäten wie das mesenchymale, klarzellige, myxoide und myxoid-extraskelettale Chondrosarkom beschrieben. Obwohl das präoperative histologische

KEYPOINTS

- Das Chondrosarkom ist der häufigste primäre maligne Knochentumor des älteren Menschen mit einer Inzidenz von 1:200 000/Jahr.
- Patienten mit einem Verdacht auf ein Chondrosarkom benötigen neben einem konventionellen Röntgenbild eine MRI-Bildgebung mit Gadolinium zur exakten Darstellung der Tumorausdehnung. Die Diagnose wird anschliessend mithilfe einer Biopsie histologisch gestellt.
- Ein Spektrum von histologischen Subtypen mit unterschiedlichem klinischem Verhalten wird identifiziert, das von «Low grade»- bis hin zu dedifferenzierten «High grade»-Chondrosarkomen reicht.
- Die komplette Resektion ist meist die Therapie der Wahl beim Chondrosarkom, wobei die chirurgische Technik vom präoperativen histologischen Grading des Tumors abhängt.

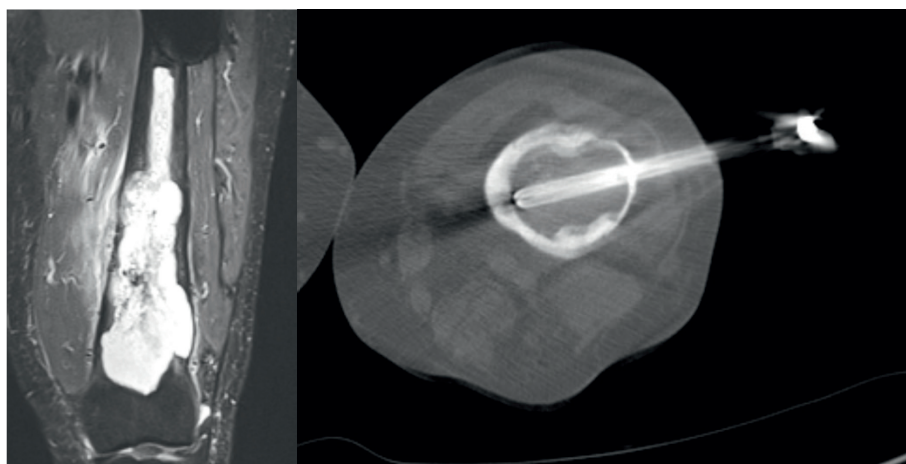

Abb. 1: Präoperatives MRI und CT-gesteuerte Biopsie eines dedifferenzierten Chondrosarkoms am distalen Femur

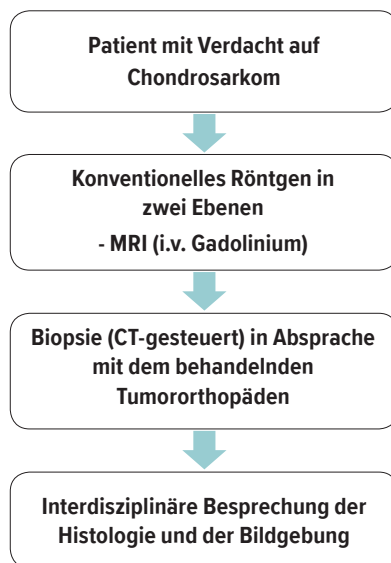

Abb. 2: Präoperative Diagnostik

Grading beim Chondrosarkom nachweislich mit einer hohen Inter- und Intra-Rater-Variabilität assoziiert ist, bleibt die bildgestützte Biopsie die Standarddiagnostik.^{3–6} Bei «High grade»-Chondrosarkomen sollte bei Erstdiagnose zwingend zusätzlich ein Thorax/Abdomen-CT als Staging-Untersuchung durchgeführt werden.

Behandlung

Unter Berücksichtigung der klinischen, histologischen und radiologischen Diagnostik wird die weitere Therapie eingeleitet. Die komplette chirurgische Resektion bleibt der Goldstandard der Behandlung, da das Chondrosarkom weder strahlen- noch chemosensibel ist.⁷ Die chirurgische Therapie reicht hierbei von der intraläsionalen Curettage bei «Low grade»-Chondrosarkomen an den langen Röhrenknochen bis hin zur kompletten Resektion und komplexen Rekonstruktion bei «High grade»-Chondrosarkomen.^{8, 9} Somit kommt dem präoperativen korrekten Grading des Chondrosarkoms eine grosse Bedeutung zu, da die Operationsplanung davon abhängt. Aufgrund der wesentlichen Verbesserungen der Extremitätenerhaltenden Chirurgie in der Vergangenheit kann häufig selbst bei ausgedehnten Resektionen eine Amputation vermieden sowie eine funktionell zufriedenstellende Rekonstruktion mittels Tumorprothese oder Knochenersatz (Allograft) erreicht werden. Sollte in Ausnahmefällen eine komplette

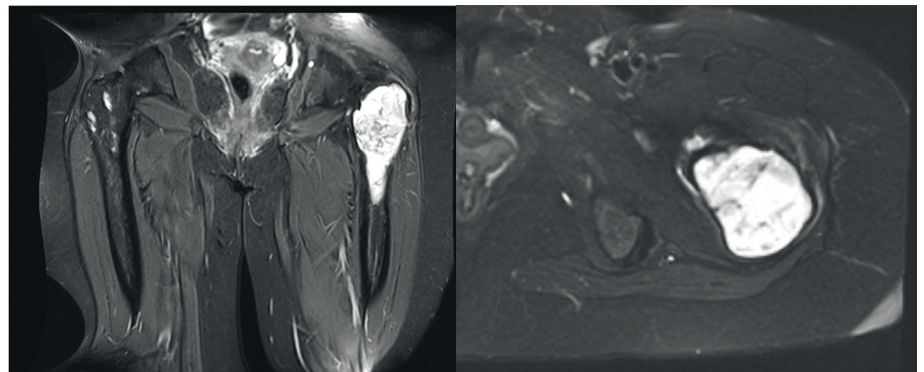

Abb. 3: Koronare und axiale MRI-Schnittbilder bei «Low grade»-Chondrosarkom, proximales Femur ohne Durchbrechung des Periosts

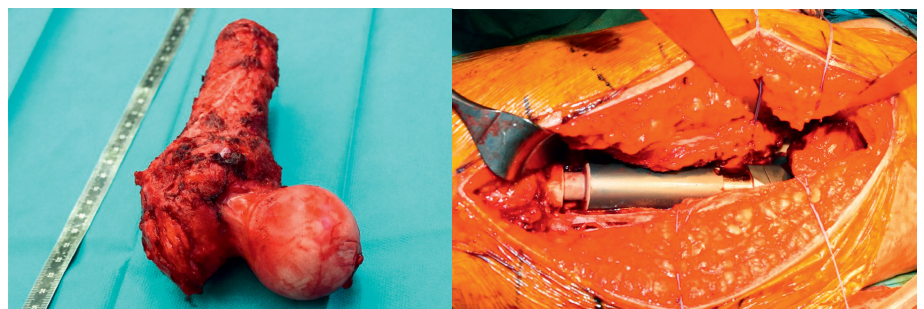

Abb. 4: Komplette Resektion des Tumors aus Abb. 3 mit marginalen Resektionsrändern proximal (bis 0,5mm) eines Chondrosarkoms (Grad I–II), jedoch mit intaktem Periost ohne mikroskopischen Tumorbefall. 4 Jahre postoperativ ist die Patientin weiter rezidivfrei

Resektion nicht möglich sein, z.B. aufgrund der assoziierten Morbidität des Eingriffs, des Patientenwunsches oder der Komorbiditäten, ist eine adjuvante Strahlentherapie zu erwägen.

Herausforderungen für den Tumorchirurgen

Der «biopsy sampling error»

Ein präzises und zuverlässiges präoperatives Grading ist erforderlich, um die geeignetste chirurgische Therapie auszuwählen und Unter- oder Überbehandlungen zu vermeiden. Das definitive histologische Grading des resezierten Tumors kann jedoch vom mittels Biopsie gewonnenen präoperativen Grading abweichen und wird in der Literatur als «biopsy sampling error» bezeichnet. Es wird berichtet, dass diese Fehleinschätzung des Gradings von Chondrosarkomen bei bis zu 41% der Biopsien auftreten kann, vermutlich mit einer höheren Inzidenz bei Tumoren des Beckens.¹⁰ Die Auswirkungen dieser «biopsy sampling errors» auf die Lokalrezidivrate und das Gesamtüberleben der Patienten mit einem Chondrosarkom blei-

ben bisher unklar. Falls die präoperative Einschätzung des histologischen Gradings fehlerhaft ist, besteht nämlich die Gefahr einer inadäquaten Planung der Resektion. Deshalb sollte insbesondere bei grossen axialen Chondrosarkomen das präoperative histologische Grading der Biopsie kritisch in Zusammenschau mit der Bildgebung an einem interdisziplinären Sarkomboard diskutiert werden. Im Zweifelsfall kann eine Rebiopsie erfolgen und/oder eine komplette Resektion angestrebt werden. In unserer Kohorte von 68 Patienten an der Universitätsklinik Balgrist zeigte sich eine Prävalenz an «biopsy sampling errors» von 14,7%. Wir fanden bei den betroffenen 10 Patienten weder eine höhere Lokalrezidivrate noch ein kürzeres Gesamtüberleben. Jedoch musste bei 2 Patienten zur lokalen Tumorkontrolle eine Nachresektion durchgeführt werden.¹¹

Die Planung und Qualität der Resektionsränder

Bei «Low grade»-Chondrosarkomen an den Röhrenknochen der Extremitäten konnte gezeigt werden, dass mit Curettage und lokaler adjuvanter Therapie weder die

Lokalrezidivrate noch das Gesamtüberleben kompromittiert werden. Im Gegensatz dazu ist bei «High grade»-Chondrosarkomen eine inadäquate Resektion mit einer höheren Lokalrezidivrate und einem kürzeren Gesamtüberleben assoziiert. Was gilt jedoch nach heutigem Stand des Wissens als «adäquate Resektion»? Die Definition einer adäquaten Resektion wird in der Literatur der orthopädischen Tumorchirurgie noch immer kontrovers diskutiert und seit Enneking¹² wurden verschiedene Klassifikationen propagiert.^{13–15} Bisher wurde, wie von Wittekind vorgeschlagen, die metrische Distanz zwischen Resektionslinie und Tumor in Millimetern dokumentiert.¹⁵ Allerdings konnte bisher keine Studie die Bedeutung einer anatomischen Barriere im Bereich des marginalsten Resektionsrandes beim Chondrosarkom des Knochens nachweisen.^{16,17} In einer kürzlich publizierten, retrospektiven Studie gelang es uns nachzuweisen, dass eine niedrigere Lokalrezidivrate erzielt wurde, wenn eine intakte

anatomische Barriere am knappsten Resektionsrand vorhanden war (biologische Barriere: z.B. Faszie, Periost), unabhängig von der gemessenen absoluten Distanz des Tumors zum Resektionsrand in Millimetern.¹¹ Dies ist insbesondere bei der Planung von extremitätenerhaltenden Eingriffen von Bedeutung, da dies eine marginale Resektion in der Nähe von neurovaskulären Strukturen erlaubt, ohne die Prognose des Patienten zu verschlechtern, falls eine intakte anatomische Barriere erhalten und mitreseziert werden kann.

Einheitliche Kriterien der histopathologischen Beurteilung des Resektionsrandes sind deshalb zwingend notwendig für die Reproduzierbarkeit zukünftiger Forschung. Die Diskussion, welche Kriterien eine «adäquate» chirurgische Resektion erfüllen muss, ist längst nicht abgeschlossen. Wie in unserer Studie gezeigt wurde, scheint aber die metrische Distanz der Resektionsränder zugunsten der Qualität des Gewebes am Schnittrand an Bedeutung zu verlieren. ■

Autoren:

Dr. med. **Sandro Hodel**Dr. med. **Daniel Müller**

Universitätsklinik Balgrist, Zürich

Korrespondierender Autor:

Dr. med. **Sandro Hodel**E-Mail: sandro.hodel@balgrist.ch

■0415

Literatur:

- 1** Grimer RJ et al.: J Bone Joint Surg Am 2000; 8: 1203-4
2 Gitelis S et al.: J Bone Joint Surg Am 1981; 63: 1248-57
3 Eefting D et al.: Am J Surg Pathol 2009; 33: 50-7 **4** Rosenthal DI et al.: Radiology 1984; 150: 21-6 **5** Saifuddin A et al.: Clin Radiol 2004; 59: 268-72 **6** Yoshimura Y et al.: Arch Orthop Trauma Surg 2013; 133: 1225-31 **7** Van Maldegem AM et al.: Clin Sarcoma Res 2014; 4: 11 **8** Abdikarimov KG et al.: Eur J Surg Oncol 2012; 38: 874-5 **9** Hanna SA et al.: Eur J Surg Oncol 2009; 35: 1343-7 **10** Roitman PD et al.: Clin Orthop Relat Res 2017; 475: 808-14 **11** Hodel S et al.: Canc Manag Res 2018; 21: 3765-71 **12** Enneking WF et al.: Clin Orthop Relat Res 1980; 153: 106-20 **13** Hoang K et al.: Iowa Orthop J 2015; 35: 181-6 **14** Dürr HR et al.: Unfallchirurg 2014; 117: 593-9 **15** Wittekind C et al.: Cancer 2009; 115: 3483-8 **16** Mc Kee MD et al.: J Surg Oncol 2004; 85: 68-76 **17** Bertrand TE et al.: Clin Orthop Relat Res 2015; 474: 677-83



«Bei uns haben HIV-Infizierte die gleichen Chancen.»

Maggie Reuter, Dentalhygienikerin
 Praxis für Kieferorthopädie

Bitte engagieren Sie sich gegen die Diskriminierung von HIV-positiven Menschen im Arbeitsleben.
 Spendenkonto: 30-10900-5



AIDS-HILFE SCHWEIZ
 AIDE SUISSE CONTRE LE SIDA
 AIUTO AIDS SVIZZERO