



**University of
Zurich**^{UZH}

**Zurich Open Repository and
Archive**

University of Zurich
University Library
Strickhofstrasse 39
CH-8057 Zurich
www.zora.uzh.ch

Year: 2019

Doch keine Achillessehnenruptur

Thiel, Sira ; Keller Lang, Dagmar I ; Rutishauser, Thomas ; Gaisl, Thomas

DOI: <https://doi.org/10.4414/smf.2019.08321>

Posted at the Zurich Open Repository and Archive, University of Zurich

ZORA URL: <https://doi.org/10.5167/uzh-179414>

Journal Article

Published Version



The following work is licensed under a Creative Commons: Attribution-NonCommercial-NoDerivatives 4.0 International (CC BY-NC-ND 4.0) License.

Originally published at:

Thiel, Sira; Keller Lang, Dagmar I; Rutishauser, Thomas; Gaisl, Thomas (2019). Doch keine Achillessehnenruptur. Swiss Medical Forum:789-790.

DOI: <https://doi.org/10.4414/smf.2019.08321>

Peitschenschlag beim Zieleinlauf

Doch keine Achillessehnenruptur

Dr. med. Sira Thiel^a, Prof. Dr. med. Dagmar I. Keller Lang^a, Dr. med. Thomas Rutishauser^b,
Dr. med. Thomas Gaisl^c

^a Institut für Notfallmedizin, UniversitätsSpital Zürich; ^b Schulthess Klinik, Abteilung für Fusschirurgie, Zürich;

^c Klinik für Pneumologie, UniversitätsSpital Zürich



Hintergrund

Bei der Schilderung eines Sportunfalls mit einem peitschenschlagartigen Schmerz im Fussbereich assoziieren viele Mediziner eine Achillessehnenruptur. Aufgrund der pathognomonischen Schilderung sowie des Unvermögens des Patienten bei kompletter Ruptur einen Einbein- oder Zehenstand durchzuführen, liegt man mit der initialen Vermutung oft richtig. Trotz allem können auch andere Läsionen als Achillessehnenruptur fehlgedeutet werden. Dieser Fallbericht beschreibt eine seltene Differentialdiagnose.

Fallbericht

Anamnese

Der 29-jährige, bis anhin gesunde, Patient (BMI 25,2 kg/m²) spürte während eines Triathlons beim Zieleinlauf einen plötzlichen, «peitschenschlagartigen» Schmerz im linken Bein. In der Folge konnte der linke Fuss schmerzbedingt nicht mehr belastet werden. Bei einer Evaluation am gleichen Tag in einem Zentrumsspital zeigten sich persistierende Schmerzen unter Dorsalflexion des Fusses sowie Druckschmerzen im Bereich des medialen anterioren Calcaneus. Das umgebende Weichteilgewebe inklusive Achillessehne zeigte keine pathologischen Auffälligkeiten bei allseits intakter peripherer Durchblutung, Motorik, Sensibilität (pDMS). In einem konventionellen Röntgenbild konnte eine (Stress-)Fraktur ausgeschlossen werden, nebenbefundlich präsentierte sich jedoch ein Fersensporn (Abb. 1). In Folge wurde eine konservative analgetische Therapie veranlasst bei initialer Verdachtsdiagnose eines traumatisierten Fersensporns.

Diagnostik

Bei weiterhin persistierender Funktionseinschränkung und Schmerzen erfolgte nach vier Tagen eine weitere Selbstvorstellung und eine Magnetresonanztomographie (MRT). Hier zeigte sich eine intakte Achillessehne und kein Hinweis auf eine Stressfraktur. Sichtbar wurde jedoch eine Ruptur des Hauptzügels der Plantarfaszie mit Retraktion und umgebendem Hämatom sowie «bone bruise» an der Insertion am plantaren Calcaneus (Abb. 2). Nach der Beurteilung durch einen

Fusschirurgen wurden zusätzlich zur analgetischen Therapie lokalantiphlogistische Massnahmen und Physiotherapie (fokussierte Stosswellentherapie und Elek-



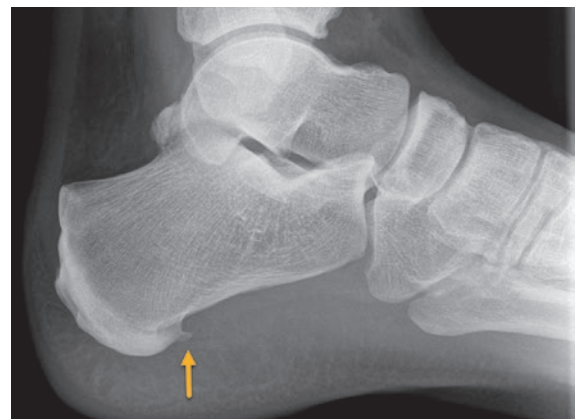

Abbildung 1: Röntgenaufnahme Calcaneus links lateral (seitl.). Plantarer Fersensporn (Pfeil) ohne Hinweise auf ossäre Läsionen unter Einbezug der AP-Ebene. Nebenbefund: os tibiale externum.

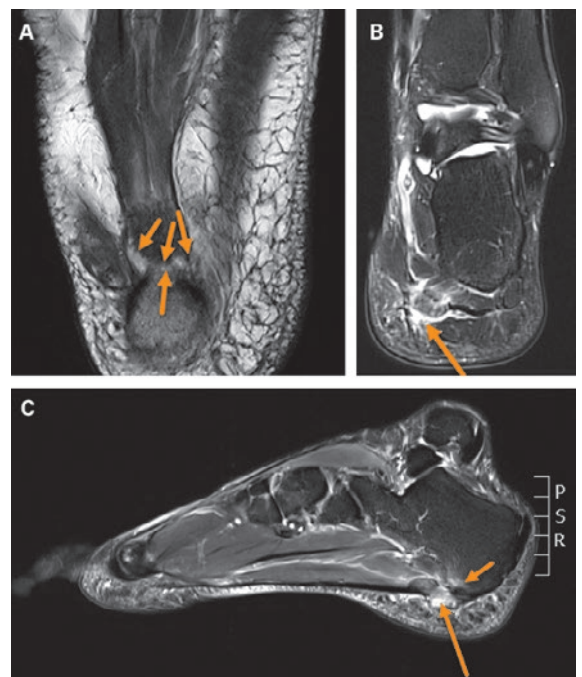

Abbildung 2: MRT Fuss links nativ. (A) axial, (B) coronar, (C) sagittal. Ruptur des Hauptzügels der Plantarfaszie (Pfeile) mit Retraktion und umgebendem Hämatom (inklusive «bone bruise») an der Insertion am plantaren Calcaneus. Keine weiteren traumatischen Läsionen.



Sira Thiel

Korrespondenz:
Dr. med. Sira Thiel
UniversitätsSpital
Klinik für Pneumologie
Rämistrasse 100
CH-8091 Zürich
sira.thiel[at]usz.ch

trotherapie [1] eingeleitet. Ergänzend wurde eine deutliche Verkürzung der Wadenmuskulatur sowie ein normales Fussgewölbe dokumentiert.

Therapie und Verlauf

Unter Schonung und Entlastung an Unterarmgehstützen für zwei Wochen konnte eine deutliche Verbesserung der Schmerzsymptomatik erzielt werden. Nach sechs Wochen war das schmerzfreie Gehen von längeren Strecken unter Einlagenversorgung mit Weichbettung im Bereich der Ferse wieder möglich. Eine Darstellung der normalen Anatomie zeigt Abbildung 3.

Diskussion

Die Plantarfaszie überträgt die Kraft für die Fussflexion (bis zu 10-faches Körpergewicht) vom Calcaneus ausgehend über eine V-förmige Sehnenplatte mit fünf Längs- und Querszügeln, die in die Metatarsalköpfchen sowie die Gelenkkapseln der Zehengrundgelenke inserieren. Rupturen der Plantaraponeurose sind sehr seltene Verletzungen, genaue Angaben zu Inzidenz und Prävalenz existieren nicht. In speziellen Patientenpopulationen und Sportarten, wie etwa Eliteathleten (z.B. Mitglieder des Nationalkaders) und bei Ballsportarten, wurde ein gehäuftes Auftreten beschrieben [2].

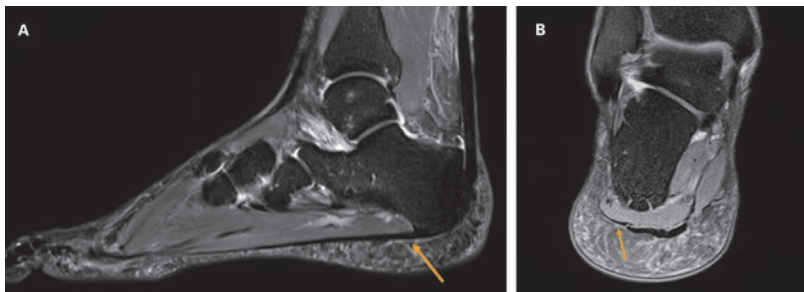

Abbildung 3: MRT Fuss rechts nativ, (A) sagittal, (B) coronar. Anatomischer Normalbefund der Plantarfaszie (Pfeile). Im Bereich des oberen Sprunggelenkes zeigt sich als Zufallsbefund ein geringes Weichteilödem. Keine weiteren traumatischen Läsionen.

Das Wichtigste für die Praxis

- Bei plötzlichen atraumatischen Fusssschmerzen sind neben einer Achillessehnenruptur auch eine Ruptur der Plantaraponeurose sowie eine (Stress-)Fraktur möglich.
- Eckpunkte der Diagnosestellung beinhalten neben der Klinik eine sorgfältige Anamneseerhebung: das Fragen nach Systemerkrankungen sowie nach Einnahme von Antibiotika oder Kortikosteroiden.
- Bildgebende Massnahmen: Röntgen, Ultraschall, MRT in Abhängigkeit von Hergang, Schwere der Verletzung und angestrebter Behandlung.
- Die Therapie der Ruptur der Plantaraponeurose beinhaltet Schonung, nichtsteroidale anti-inflammatorische Medikamente, Physiotherapie und in schweren Fällen eine operative Behandlung.

In der klinischen Untersuchung kann eine Schwellung plantar medial und eine Ekchymose imponieren [3, 4]. Um eine Ruptur zu diagnostizieren, ist eine Ultraschalluntersuchung adäquat [4]. Um knöcherne Begleitverletzungen oder einen Fersensporn darzustellen, kann eine konventionelle Röntgenuntersuchung durchgeführt werden. Kleinere Frakturen sowie «bone bruise» oder parallel vorhandene ligamentäre Verletzungsmuster lassen sich jedoch in einer MRT-Untersuchung dokumentieren. Während die Benutzung der «bedside» Ultrasonographie immer mehr Einzug in den klinischen Alltag hält, gibt es keine gute Studienlage bezüglich eindeutiger Überlegenheit einer Methode. Der Einsatz ist auch von den vorhandenen Ressourcen abhängig [4].

Die Ruptur kann partiell oder komplett auftreten, in den meisten Fällen zeigt sich (wie in diesem Fall) ein proximaler Riss im Bereich der Insertion am Calcaneus [5, 6]. Bei einem prompten Schmerzereignis im Fussbereich sollten die Achillessehnenruptur, eine (Stress-)Fraktur, sich akut manifestierende entzündliche Erkrankungen (etwa inflammatorische Arthritis) oder das «painful heel pad syndrome» abgegrenzt werden.

Weiterhin ist eine Ruptur der Plantaraponeurose eine Komplikation der Fasziitis plantaris, oft bei gleichzeitigem Vorhandensein eines Fersensorns. Die Ätiologie der Fasziitis plantaris ist noch nicht vollständig verstanden und wahrscheinlich multifaktoriell [7]. Potentielle Risikofaktoren sind Übergewicht, Tätigkeiten die langes Stehen erfordern und Plattfüsse. Weil es eine erhöhte Inzidenz bei Läufern gibt, wird davon ausgegangen, dass immer wiederkehrende Mikrotraumata eine Rolle spielen. In seltenen Fällen kann auch eine Systemerkrankung wie Sarkoidose oder Spondyloarthritis zugrunde liegen. Eine Injektion mit Kortikosteroiden wurde als Therapieoption der Fasziitis plantaris propagiert, allerdings wird auch ein Zusammenhang zu einer erhöhten Neigung von Rupturen der Plantaraponeurose vermutet. Leider gibt es nur sehr wenig hochwertige Studien in diesem Bereich [6]. Einzig gute Evidenz für einen Zusammenhang von Sehnenläsionen im Rahmen der Einnahme von gewissen Antibiotika (etwa Fluorochinolone) ist vorhanden [7].

Verdankung

Die Autoren danken dem Patienten für die Mitarbeit und Dr. med. Hötter, Institut für Diagnostische und Interventionelle Radiologie, UniversitätsSpital Zürich für die radiologischen Abbildungen.

Disclosure statement

Die Autoren haben keine finanziellen oder persönlichen Verbindungen im Zusammenhang mit diesem Artikel deklariert.

Literatur

Die vollständige Literaturliste finden Sie in der Online-Version des Artikels unter <https://doi.org/10.4414/smfm.2019.08321>.