



**University of  
Zurich**<sup>UZH</sup>

**Zurich Open Repository and  
Archive**

University of Zurich  
University Library  
Strickhofstrasse 39  
CH-8057 Zurich  
[www.zora.uzh.ch](http://www.zora.uzh.ch)

---

Year: 2021

---

## Ambulante Phonochirurgie

Bohlender, Jörg E

**Abstract:** Wesentliche und neue Impulse, die das Behandlungskonzept für ambulante phonochirurgische Eingriffe am unsedierten Patienten betreffen, stammen aktuell aus dem angloamerikanischen Sprachraum. Die dort etablierten „office-based procedures“ werden als eine Alternative zu vielen konventionellen operativen Larynxeingriffen in Vollnarkose propagiert. Maßgeblich für diese Entwicklung ist der Einsatz neuer endoskopischer Techniken in Kombination mit photoangiolytischen Laserverfahren (KTP-Laser und blauer Laser), die eine sichere und effiziente ambulante Phonochirurgie ermöglichen. Die Akzeptanz seitens der Patienten ist hoch, da ambulante Eingriffe als risikoärmer gelten. Ungeachtet der verbreiteten Euphorie fehlen weiterführende Studien, welche die medizinischen Entscheidungskriterien und das Sicherheitsmanagement bei dieser neuen ambulanten Ausrichtung der Kehlkopfchirurgie bewerten.

DOI: <https://doi.org/10.1007/s00106-021-01081-6>

Posted at the Zurich Open Repository and Archive, University of Zurich

ZORA URL: <https://doi.org/10.5167/uzh-206229>

Journal Article

Published Version



The following work is licensed under a Creative Commons: Attribution 4.0 International (CC BY 4.0) License.

Originally published at:

Bohlender, Jörg E (2021). Ambulante Phonochirurgie. HNO, 69(9):719-725.

DOI: <https://doi.org/10.1007/s00106-021-01081-6>

HNO 2021 · 69:719–725

<https://doi.org/10.1007/s00106-021-01081-6>

Angenommen: 5. Mai 2021

Online publiziert: 30. Juni 2021

© Der/die Autor(en) 2021



Jörg E. Bohlender

Abteilung Phoniatrie und Klinische Logopädie, Klinik für Ohren-, Nasen-, Hals- und Gesichtschirurgie, UniversitätsSpital Zürich, Universität Zürich, Zürich, Schweiz

## Ambulante Phonochirurgie

**Die ambulante Kehlkopfchirurgie im Behandlungsstuhl ohne Vollnarkose wird routinemäßig seit mehr als 20 Jahren in vielen laryngologischen Zentren der USA als chirurgische Therapiealternative angeboten. Diese als „in-office laryngeal procedures“ (IOLP) bezeichnete Interventionsform nutzt die Weiterentwicklung der flexiblen Endoskopie mit ihrer hochauflösenden Bildqualität in Kombination mit neuartigen technischen Möglichkeiten an phonochirurgischen Eingriffen. So lassen sich über einen integrierten Arbeitskanal Lasereingriffe, Abtragungen und Injektionen bei unterschiedlichen laryngealen Pathologien erfolgreich durchführen.**

Als medizinhistorischer Meilenstein in der Laryngologie gilt die erstmals 1861 von Victor von Bruns (1812–1883) durchgeführte transorale Exstirpation eines Kehlkopfpolypen. So schreibt der in Tübingen an der Universität lehrende Chirurg von Bruns im Kapitel *Allgemeine Bemerkungen über laryngoskopische Operationen und Instrumente* in seiner 1862 erschienenen Publikation „Die erste Ausrottung eines Polypen in der Kehlkopfshöhle durch Zerschneiden ohne blutige Eröffnung der Luftwege nebst einer kurzen Anleitung zur Laryngoskopie“ [1], dass „an den operi(eren)den Arzt, wie an den zu operi(eren)den Kran-

ken eigent(h)ümliche Anforderungen“ gestellt werden und dass „Operationen an solcher Stelle ohne allen Widerspruch zu den schwierigsten in dem ganzen grossen Gebiete der Chirurgie“ zählen (Abb. 1). Mit der Entwicklung und Etablierung der Intubationsnarkose und Einzug des Operationsmikroskops inklusive Stützlaringskopie sowie der Implementierung verschiedener Operationstechniken wurden ambulante transorale Kehlkopfeingriffe im Behandlungsstuhl nur noch von einigen wenigen Laryngologen regelmäßig praktiziert. Dank der technologischen Weiterentwicklung der flexiblen Endoskopie in Kombination mit neuartigen Laserverfahren steht eine deutlich größere Bandbreite an ambulanten Therapieoptionen im Bereich des Larynx zur Verfügung. Für den chirurgisch tätigen Laryngologen bedeutet dies, dass sich das ambulante Behandlungskonzept nicht mehr allein auf Patienten mit ungenügender Einstellbarkeit im Rahmen einer Stützlaringskopie (z. B. Trismus, Retrognathie, prominente Schneidezähne) oder Patienten mit Komorbiditäten, die keinen Eingriff in Vollnarkose erlauben, beschränkt. Die zunehmende Präferenz und Akzeptanz der Patienten für „office-based“ Eingriffe ohne Vollnarkose ergänzen die allgemein bekannten Vorteile: Kostenersparnis, ein kürzeres Zeitintervall von der Diagnose bis zur Therapie, keine Hospitalisierung und Verminderung potenzieller nosokomialer Infektionen.

Ungeachtet der in vielfachen Publikationen verbreiteten Euphorie fehlen nach wie vor umfassende klinische Studien und Richtlinien, welche die Abläufe und das Sicherheitsmanagement bei diesen Eingriffen kritisch begleiten. Auch wenn die Komplikationen bei laryngealen Eingriffen am wachen Patienten

nach wie vor eher als gering eingestuft werden, bestehen potenzielle Risiken. Bekannt sind u. a. vasovagale Reaktionen, Laryngospasmen, Einblutungen, allergische Reaktionen und die Gefahr einer Überdosierung von Lidocain [19]. Aus eigener langjähriger operativer Erfahrung (> 100 „office-based“ Eingriffe pro Jahr) und nach Literaturdurchsicht lassen sich keine gravierenden Komplikationen nennen.

» Die Entscheidung für einen „office-based“ Eingriff ohne Narkose ist stets eine Einzelfallentscheidung

Der behandelnde Arzt muss die Patientensicherheit und damit das Management unerwarteter intra- und postoperativer Komplikationen bei dieser Art von Chirurgie am wachen Patienten garantieren. In unserem klinischen Alltag wird im Bedarfsfall bei älteren und kardiopulmonal vorbelasteten Patienten ein intravenöser Zugang inklusive Monitoring empfohlen. Weiterhin werden Patienten, bei denen

### Infobox 1 Checkliste „ambulante Phonochirurgie“

- Sorgfältige Auswahl des zu behandelnden Falls erfolgt?
  - Patient für den geplanten Eingriff geeignet?
  - Läsion in einer angemessenen Zeit komplett resektabel?
- Operationsaufklärung erfolgt?
- Prä-, intra- oder postoperative Überwachung notwendig?
- Risiken/Notfälle managebar?
- Intraoperativ ggf. alternative Zugangswege erforderlich?
- COVID19-Abstrich negativ?



QR-Code scannen &amp; Beitrag online lesen



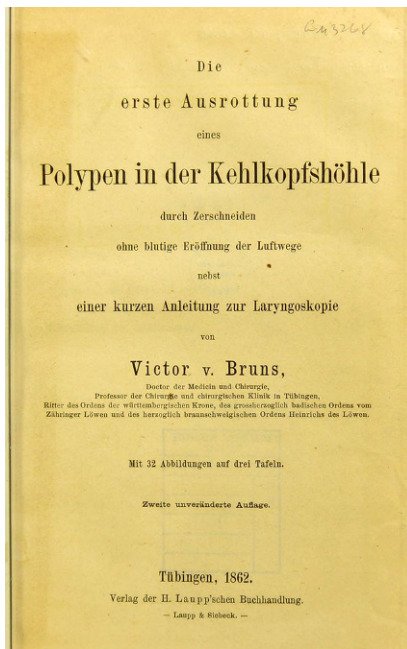

**Abb. 1** ▲ Erstbeschreibung einer transoralen ambulanten Kehlkopfchirurgie

ein kritischer Verlauf möglich ist, postoperativ beobachtet. Die Entscheidung für einen „office-based“ Eingriff ohne Narkose ist daher immer eine Einzelfallentscheidung.

### Voraussetzungen

Der behandelnde Arzt kann schon im Rahmen der Diagnostik und im Vorfeld der Planung eventuelle anatomische Schwierigkeiten und eine erhöhte Reflexbereitschaft einschätzen. Eine sorgfältige Indikationsstellung für den phonochirurgischen Eingriff sollte jenseits der verfügbaren Therapieoptionen die individuellen Bedürfnisse, die Behandlungsmotivation und den Gesundheitszustand des Patienten berücksichtigen (■ **Infobox 1**).

» Phonochirurgische Eingriffe im Wachzustand sollten nicht als Gelegenheitschirurgie verstanden werden

Ein ambulantes Vorgehen in Oberflächen-/Lokalanästhesie muss den qualitativen Ansprüchen einer Operation im Operationssaal entsprechen. Dies setzt ein spezifisch manuell chirurgisches Geschick,



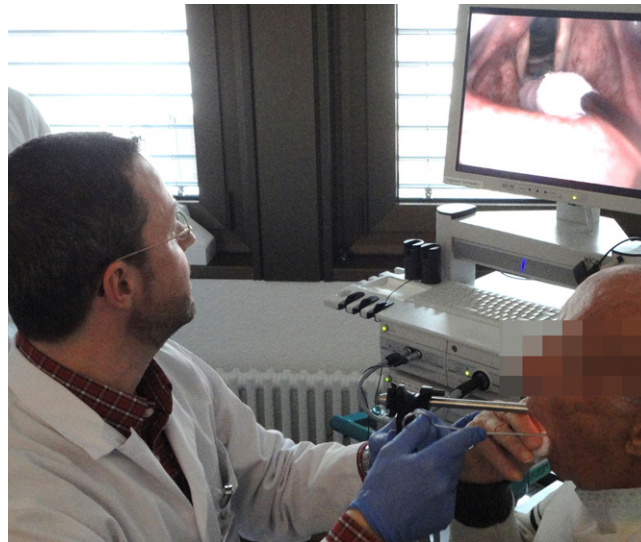

**Abb. 2** ◀ Situation transorale indirekte Methode

kontinuierliches Training und Expertise des Operators voraus. Im Idealfall sollte der Behandler über ein breites Repertoire an ambulanten phonochirurgischen Techniken verfügen. Es wäre aus Sicht des Autors zu begrüßen, wenn im Zuge des technischen Fortschritts der flexiblen Endoskopie auch die bekannten Vorteile der transoralen indirekten Technik eine Neubewertung erfahren würden. Gerade Injektionen und Biopsien lassen sich bei großer Akzeptanz der Patienten in der Regel problemlos transoral und sicher im Larynx durchführen. Dies setzt einen routinierten Umgang mit starren Optiken (70° und 90°) voraus (■ **Abb. 2**).

Eine prä- und posttherapeutische Stimmfunktionsdiagnostik, vorzugsweise nach dem ELS (European Laryngological Society)-Protokoll, erfasst den funktionalen Anteil einer benignen Stimmlippenpathologie und trägt zur Qualitätssicherung und Beurteilung des Outcomes von phonochirurgischen Maßnahmen bei [3]. Eine differenzierte Befunderhebung und Dokumentation der Stimmstörungen wird jedoch in der gängigen internationalen Literatur bedauerlicherweise häufig nur rudimentär reflektiert, obgleich die Chirurgie als „phonochirurgisch“ gelabelt wird.

### Vorgehen

Laryngeale Eingriffe im Stuhl sollten zunächst unabhängig von den geplanten Interventionen und der Dauer nie alleine

durchgeführt werden. Aus eigener Erfahrung hat sich eine Tandemsituation (Operator und Assistenz) im klinischen Alltag bewährt. Vor jedem Eingriff muss eine kritische Prüfung der Technik, der Endoskope, des Saugers und vor allem des Instrumentariums (Laser oder mikrochirurgische Instrumente) erfolgen. Bei Lasereingriffen im Behandlungsstuhl sollten die empfohlenen allgemeinen Sicherheitsvorkehrungen getroffen werden.

Die gegenwärtige SARS-CoV-2 („severe acute respiratory syndrome coronavirus 2“)-Pandemie stellt auch für den operativ tätigen Laryngologen eine immense Herausforderung dar. Gerade bei den transoralen und transnasalen aerosolgenerierenden Eingriffen ist ein Höchstmaß an Selbst-, Mitarbeiter- und Patientenschutz erforderlich, sie hat höchste Priorität bei der Planung von Operationen. Die Teamarbeit bewährt sich bei der gegenseitigen Kontrolle der Schutzkleidung und Ausrüstung sowie beim Einhalten der Hygienemaßnahmen. Vor „office-based“ Eingriffen ist ein negativer COVID („coronavirus disease“) 19-Test des Patienten unabdingbar.

### Aufklärung und Setting

Der Patient darf erwarten, dass er grundsätzlich in einer ruhigen und professionellen Atmosphäre behandelt wird. Die präoperative Aufklärung sollte idealerweise einige Tage zuvor durchgeführt worden sein. Der Patient kennt damit

bereits das Operationsteam, was sich im weiteren Umgang als Vorteil erweist. Zu Beginn werden noch etwaige offene Fragen geklärt. Wird die Operation sitzend im Behandlungsstuhl durchgeführt, sollte auf eine angenehme und entspannte Sitz- und Kopfposition geachtet werden. Die einzelnen operativen Schritte werden von Beginn an verbal begleitet. Gerade die Oberflächenanästhesie im Mundrachenum und im Larynxbereich wird von den Patienten häufig als die eigentlich kritische und teilweise bedrohliche Phase erlebt. Die subjektive Unfähigkeit zu schlucken, das fehlende Gespür für den Atemstrom und ein kurzfristig auftretender Hustenreiz dürfen vom Behandlungsteam nicht bagatellisiert werden. Der Operateur bestätigt diese vom Patienten geäußerten Sensationen als eine adäquate Reaktion. Die Aufforderung, die reflektorisch verstopfte Nase zu schnäuzen, die Nasenatmung kurz anzuwenden und anschließend leer zu schlucken, sind einfache und hilfreiche Handlungsempfehlungen.

## » Ein innovatives und vielversprechendes Laserverfahren stellt die selektive Photoangiolyse (SPA) dar

Unabhängig vom gewählten Zugang muss bei der Planung des Eingriffs die kurze Wirkdauer des topisch applizierten Lokalanästhetikums (ca. 15 min) bei der Operationsplanung berücksichtigt werden.

Hierbei bieten sich verschiedene Verfahren in Abhängigkeit zur Pathologie an.

### Instrumente

Weitgehend unverändert sind die seit Jahrzehnten in ihrer Form und Funktion zum Einsatz kommenden mikrochirurgischen Instrumente für transorale indirekte Eingriffe.

Mit der Weiterentwicklung der flexiblen Endoskopietechnik können mittlerweile unterschiedliche miniaturisierte mikrochirurgische Instrumente, aber auch Laserfasern in den Arbeitskanal

HNO 2021 · 69:719–725 <https://doi.org/10.1007/s00106-021-01081-6>  
© Der/die Autor(en) 2021

J. E. Bohlender

## Ambulante Phonochirurgie

### Zusammenfassung

Wesentliche und neue Impulse, die das Behandlungskonzept für ambulante phonochirurgische Eingriffe am unsedierten Patienten betreffen, stammen aktuell aus dem angloamerikanischen Sprachraum. Die dort etablierten „office-based procedures“ werden als eine Alternative zu vielen konventionellen operativen Larynxeingriffen in Vollnarkose propagiert. Maßgeblich für diese Entwicklung ist der Einsatz neuer endoskopischer Techniken in Kombination mit photoangiolytischen Laserverfahren (KTP-Laser und blauer Laser), die eine sichere und effiziente ambulante Phonochirurgie ermöglichen.

chen. Die Akzeptanz seitens der Patienten ist hoch, da ambulante Eingriffe als risikoärmer gelten. Ungeachtet der verbreiteten Euphorie fehlen weiterführende Studien, welche die medizinischen Entscheidungskriterien und das Sicherheitsmanagement bei dieser neuen ambulanten Ausrichtung der Kehlkopfchirurgie bewerten.

### Schlüsselwörter

Ambulante chirurgische Eingriffe · Endoskopie · Lasertherapie · Larynx · Patientensicherheit

## Office-based phonosurgery

### Abstract

Significant and new impulses regarding the treatment concept for outpatient phonosurgery on unsedated patients are currently coming from various Anglo-American authors. These „office-based procedures“ have been propagated as an alternative to many conventional surgical interventions under anesthesia. The main reason for this remarkable development is the use of new endoscopic techniques in combination with photoangiolytic laser (KTP and blue laser), which allow safe and efficient phonosurgical

procedures. Patient acceptance is high since outpatient procedures are considered to have a lower surgical risk. Despite the widespread euphoria, there is a lack of studies evaluating the medical decision criteria and safety management of office-based laryngeal surgery.

### Keywords

Ambulatory surgical procedures · Endoscopy · Laser therapy · Larynx · Patient safety

integriert werden. Ein innovatives und vielversprechendes Laserverfahren stellt die selektive Photoangiolyse (SPA) dar. Hierbei interagiert selektives photoangiolytisches Laserlicht mit dem roten Blutfarbstoff (Hämoglobin) und führt zu einer selektiven Verödung von kleinsten Mikrogefäßen in der Stimmlippe. Mit dieser kontaktfreien Lasertechnik können beispielsweise laryngeale Papillome unter Schonung der empfindlichen Stimmlippenarchitektur gezielt und effizient endoskopisch behandelt werden (Abb. 3). Selektives photoangiolytisches Laserlicht wie Kalium-Titanyl-Phosphat (KTP; 532 nm) oder der „blaue Laser“ (445 nm) erweitern damit die bisherigen therapeutischen Optionen bei Eingriffen im Behandlungsstuhl [11]. Bei allen Vorteilen, welche die photoangio-

lytische Lasertechnik im „office-based“ Setting mit sich bringt, müssen potenzielle Risiken schwankender Laserenergieabgaben bei mobilen Stimmlippen und gleichzeitig veränderbarer Position der Laserspitze weiterhin geklärt werden. Die Anwendungsmöglichkeiten des nun auch in der flexiblen Endoskopie kommerziell zur Verfügung stehenden CO<sub>2</sub>(Kohlenstoffdioxid)-Lasers bleiben noch zu evaluieren [18].

## Gutartige Stimmlippentumoren

Eine Vielzahl an gutartigen Läsionen lässt sich sicher und effizient ohne Narkose im Wachzustand behandeln (Tab. 1).

Im Folgenden werden einzelne Befunde und Behandlungsstrategien diskutiert.

**Tab. 1** Chirurgische Therapieoptionen bei ambulanten laryngealen Eingriffen

Pathologie	Phonochirurgisches Verfahren	Anmerkungen
Larynxpapillomatose	SPA	Ideale Pathologie für Lasertherapie Biopsie und HPV-Subtypisierung notwendig Ideal auch für mehrfache Eingriffe bei Rezidivneigung Größere Papillomvolumina bei begrenzter Operationsdauer nicht in toto abtragbar Kombination mit Cidofovir oder Bevacizumab-Injektionen
Stimm lippenpolyp	SPA in Kombination oder allein mit mikrochirurgischer Abtragung Transorale Abtragung in toto	Bei alleiniger Laserabtragung keine Histologie möglich Weniger gut geeignet bei größeren Stimm lippenpolypen Hämorrhagische Stimm lippenpolypen für Laserbehandlung ideal Kleine Stimm lippenpolypen auch transoral geeignet
Exsudative Läsionen des Reinke-Raums (u. a. Reinke-Ödem, Pseudozyste, „weiche“ Stimm lippenknötchen)	SPA Transoral	Tendenziell eher für glasig-ödematöse Läsionen geeignet Organisierte derbe Läsionen für Laser weniger geeignet Zurückhaltend bei größeren Läsionen, die den Atemweg verlegen (Cave: Zunahme der Schwellung nach Laserbehandlung) Funktionelles Resultat erst nach einigen Wochen beurteilbar Bei kleineren umschriebenen Läsionen transoral Intraläsionale Kortikoid-Injektionen zur Volumenreduktion
Vaskuläre Malformationen	Transnasal endoskopisch mit KTP-Laser oder „blauer Laser“	Ideal für Laserbehandlung Einblutung muss vermieden werden
Stimm lippenzysten	SPA	Keine vollständige Exstirpation! Rezidivgefahr
Kontaktgranulom	SPA	Operatives Vorgehen nur bei Zunahme und Rezidiven empfohlen Zusätzlich: Botulinumtoxininjektionen oder Kortisoninjektionen in kleineren Studien beschrieben Injektionslaryngoplastik bei bestehender Glottisschlussinsuffizienz als Therapieoption prüfen
Narbige Stimm lippenveränderungen	SPA in Kombination mit Steroidinjektion Transorale Steroidinjektion Transnasale und transorale subläsionale Narbensprengung	Vorteil der Laserbehandlung noch nicht abschließend geklärt Bei lokal umschriebenen Veränderungen versuchsweise auch subläsionale Narbensprengungen mit isotonischer NaCl-Lsg., um die Option einer späteren Injektionslaryngoplastik zu überprüfen
Leukoplakien, Erythroplakien Hyperkeratosen	Transorale oder transnasale subepitheliale Hydrodissektion und Abtragung SPA	Biopsie sinnvoll Kleinere Läsionen transoral Exzision in toto möglich (Biopsie = Exzision) Subläsionale Laseranwendung potenziell effektiv Mehrere Eingriffe notwendig Bei auffällig chronisch laryngitisch veränderten Stimm lippenbelägen: transoraler „Abstrich“ für mikrobiologische Diagnostik
Spasmodische Dysphonie	Neben perkutanen Zugangsweisen v. a. Transnasal endoskopisch Transoral	Bei spasmodischer Dysphonie vom Adduktortyp geeignet Gute Visualisierung (auch Supraglottis) Kein EMG zur korrekten Platzierung erforderlich
Glottisschlussinsuffizienz	Neben perkutanen Zugangsweisen v. a. (Transnasal endoskopisch) Transoral	Kein EMG zur korrekten Platzierung erforderlich Ideal für transorales Vorgehen unabhängig der Ätiologie (taktil-kinästhetische Kontrolle) Transnasal endoskopische Injektionslaryngoplastik nur mit weniger viskösem Injektionsmaterial möglich Überschuss an Injektionsmaterial in der langen Nadel

EMG Elektromyographie, HPV humane Papillomaviren, KTP Kalium-Titanyl-Phosphat, NaCl Natriumchlorid, SPA selektive Photoangiolyse (mittels transnasaler endoskopischer Verfahren, z. B. mit dem KTP-Laser und dem „blauen Laser“)

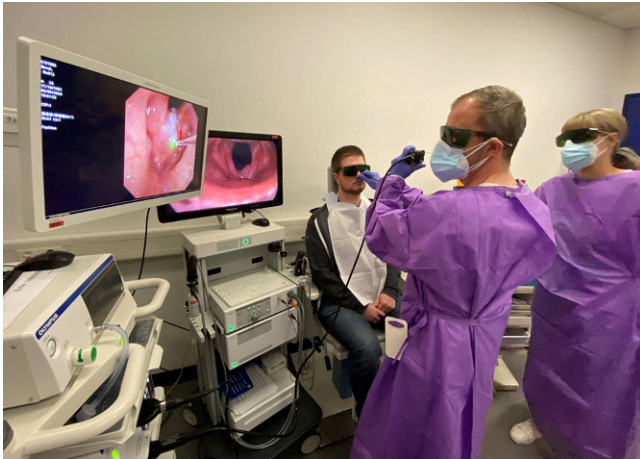

**Abb. 3** ▲ Ambulante transnasal endoskopische Laserbehandlung mit dem blauen Laser im Behandlungsstuhl



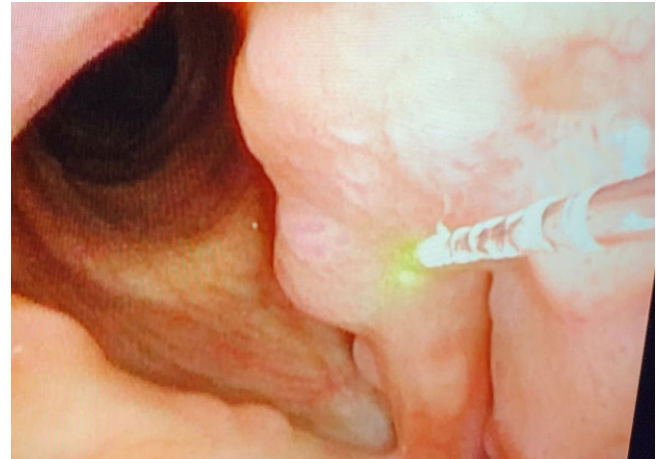

**Abb. 4** ▲ Laserbehandlung mit selektiver Photoangiolyse bei laryngealer Papillomatose. Sichtbarer Blanchiereffekt im posterioren Anteil



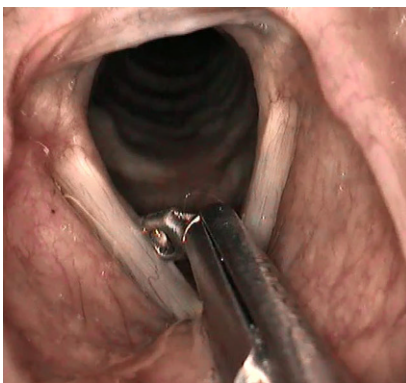

**Abb. 5** ▲ Indirekte Abtragung einer Pseudozyste der rechten Stimmlippe

## Papillome

Der vaskuläre Charakter von laryngealen Papillomen stellt für eine photoangiolytische Laserbehandlung mit dem KTP oder blauen Laser eine ideale Pathologie dar (■ **Abb. 4**). Die vergleichbaren postoperativen funktionellen Ergebnisse bei einem ambulanten Vorgehen bestätigen sich in einem aktuellen Review und einer systematischen Metaanalyse [5]. In Kombination mit dem Laser lassen sich auch intraläsionale Cidofovir- oder Bevacizumabinjektionen durchführen.

## Stimm lippenpolyp

Die ambulante photoangiolytische Laserbehandlung von Stimm lippenpolypen wird mehr und mehr als eine vielversprechende Alternative zu einem Eingriff in Vollnarkose propagiert. Wie auch bei

allen anderen „office-based“ Eingriffen in Lokalanästhesie ist die Operationszeit begrenzt. Bei bis zu 10% der Patienten, beispielsweise mit größeren Polypen oder intraoperativen Beschwerden, kann der Eingriff nicht wie geplant beendet werden [13]. Einige Autoren empfehlen daher, die Laserkoagulation mit einer anschließenden endoskopischen Polypektomie des koagulierten Polypen zu verbinden. Diese Kombination soll weitere Behandlungssitzungen bei alleiniger Anwendung des photoangiolytischen Lasers vermeiden [17].

## Kontaktgranulom

Auch wenn unter Schonung des Perichondriums eine sorgfältige ambulante mikrochirurgische Abtragung in Kombination mit einer KTP-Lasertechnik erfolgt [8], muss mit einem Rezidiv des Kontaktgranuloms gerechnet werden. Nur bei einem suspekten Befund oder bei Verlegung des Glottisspalts empfiehlt sich die Chirurgie. Weiterhin ergänzen intraläsionale Injektionen von entzündungshemmenden Kortikosteroiden oder Botulinumtoxininjektionen zur Schwächung des schädigenden und verursachenden Hammer-Amboss-Prinzips das Therapieregime. Ungeachtet dieser diskussionswürdigen therapeutischen Maßnahmen sollte eine potenzielle Glottisschlussinsuffizienz als zugrundeliegende Ursache ausgeschlossen werden [4].

## Exsudative Läsionen

Die makroskopisch teilweise schwer voneinander zu unterscheidenden bzw. zu klassifizierenden benignen Stimm lippenveränderungen wie Reinke-Ödeme, Stimm lippenpolypen und seröse Pseudozysten zeigen eine histopathologische Gemeinsamkeit, die sich durch charakteristische exsudativen Läsionen im Reinke-Raum auszeichnet [10]. Neben einer ambulanten Abtragung mit kalten mikrochirurgischen Instrumenten (v. a. transoral indirekt; ■ **Abb. 5**) werden transnasale Laserverfahren eingesetzt. Alternativ zu diesen genannten Verfahren werden bei „office-based“ Eingriffen Kortikosteroidinjektionen bei der Behandlung von sogenannten exsudativen Läsionen des Reinke-Raums empfohlen [6]. Teilweise gehen diese volumenreduzierenden Injektionen einem späteren phonochirurgischen Eingriff voraus. In den unterschiedlichen Studien werden sowohl Triamcinolon als auch Dexamethason monotherapeutisch oder in Kombination appliziert. Die Dosierung und die Behandlungsfrequenz unterscheiden sich hierbei deutlich von Studie zu Studie [6].

## Stimm lippenzysten

Idealerweise werden bei der Dissektion von Zysten Mikroflap-Techniken angewandt. Mit Hilfe der transnasal endoskopischen KTP-Laser-Technik wird eine Drainage und Marsupialisation von



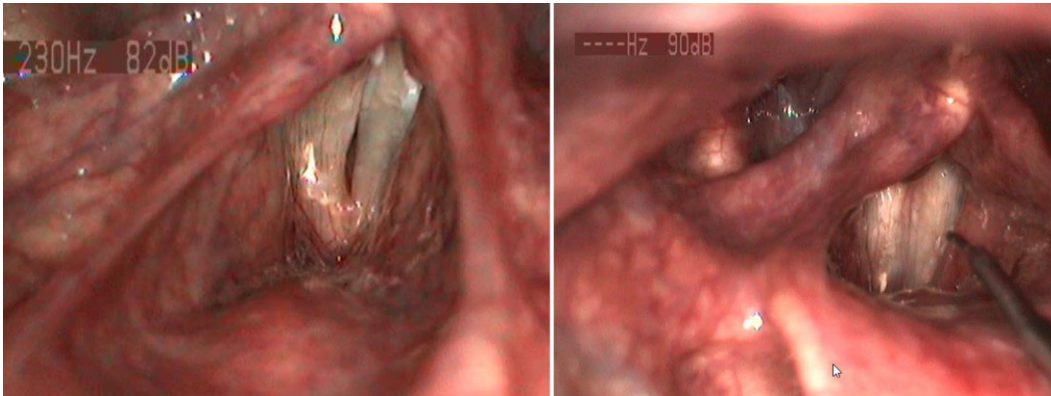

**Abb. 6** ◀ Glottisschlussinsuffizienz, subepitheliale Narbensprengung der rechten vernarbten Stimmlippe

Retentionszysten empfohlen. Kritisch wird vermerkt, dass die angewandte Lasertechnik weniger präzise in der Anwendung sei und dass ein potenzielles Risiko zusätzlicher Narbenbildung bestehe [9]. Hier stellt sich die Frage, inwieweit dieses laserassistierte Vorgehen grundsätzlich mit dem phonochirurgischen Konzept einer funktionell orientierenden und gewebeschichtrespektierenden Chirurgie in Einklang zu bringen ist.

### Vaskuläre Malformationen

Die photoangiolytische Behandlung stellt bei mikrovaskulären Malformationen ebenfalls eine ideale Therapieoption dar. Der Operateur sollte dennoch bei der Therapieplanung sorgfältig in Betracht ziehen, dass bei fehlender Dokumentation einer Hämorrhagie in der Krankengeschichte, eine Laserbehandlung möglicherweise einen unnötigen Eingriff darstellt [16]. Die Ablation der vaskulären Malformationen erfolgt direkt oder indirekt an das umgebende Gebiet des Gefäßes. Die Laserbehandlung von kleinsten Stimmlippengefäßen beim wachen Patienten stellt für den Operateur eine Herausforderung dar, da eine Einblutung in das umliegende Stimmlippen Gewebe dringlichst vermieden werden sollte.

### Leukoplakien, Erythroplakien und Hyperkeratosen

In laryngologischen Zentren werden zunehmend leukoplakische Alterationen, Erythroplakien und hyperkeratotische Veränderungen im Bereich der Stimmlippen trotz histopathologisch unterschiedlicher Dysplasiegrade pho-

toangiolytisch erfolgreich therapiert [14]. Jenseits der Diskussionen um Zeit- und Kosteneffizienz besteht Diskussionsbedarf, inwieweit das ambulante Laserverfahren ohne vorangegangene Biopsie mit den onkologischen Kriterien einer zuverlässigen und sicheren Therapie vereinbar ist.

### Narben

Ambulant kann mit Hilfe von intraläsionalen Steroidinjektionen eine Verbesserung der Stimmlippenbeweglichkeit und eine Verbesserung des Glottisschlusses verfolgt werden [7]. Bei kleineren überschaubaren Defekten kann eine ambulante subepitheliale Narbensprengung versucht werden (▣ Abb. 6). So kann nach einer erfolgreichen Expansion des narbigen Defekts eine Folgeinjektion beispielsweise mit Hyaluronsäure, falls notwendig, geplant werden. Mittlerweile werden auch angiolytische Laseranwendungen bei narbigen Veränderungen diskutiert. Experimenteller Natur ist die gezielte ambulante Injektion von basischen Fibroblastenwachstumsfaktoren (bFGF) in die Stimmlippennarben [15].

### Spasmodische Dysphonien

„Office-based“ Injektionen von Botulinumtoxin stellen das ideale Setting bei der Behandlung einer spasmodischen Dysphonie dar, können aber auch bei essenziellem Stimmtremor durchgeführt werden [2, 12]. Die intramuskulären Injektionen lassen sich bei der spasmodischen Dysphonie vom Adduktortyp perkutan translaryngeal (transthyroidal, transcricothyroidal,

transthyroidal), transoral oder transnasal flexibel endoskopisch durchführen. Die perkutane translaryngeale Technik wird nach einer Lokalanästhesie im Bereich der Injektionsstelle in der Regel EMG(Elektromyographie)-gesteuert durchgeführt. Eine fehlende direkte visuelle Kontrolle und auch mangelnde präzise Injektion in das muskuläre Zielgebiet dürfen als Limitationen dieses Verfahrens gewertet werden. Der Vorteil einer direkten visuellen Kontrolle (flexibel endoskopisch oder indirekt transoral) erlaubt eine bilaterale Injektion in den M. thyroarytenoideus sowie in die Muskulatur der Taschenfalten. Der Zugangsweg zum M. cricoarytenoideus posterior erfolgt bei der spasmodischen Dysphonie vom Abduktortyp perkutan cricothyroidal-transglottisch.

### Fazit

- Eine Vielzahl an benignen Stimmlippenläsionen kann ambulant effizient und sicher therapiert werden.
- Photoangiolytische Laserverfahren bieten sich idealerweise vor allem bei vaskularisierten Stimmlippenalterationen an.
- Laryngeale Injektionen können sicher transnasal, aber ebenso transoral durchgeführt werden
- Laryngeale ambulante Eingriffe sollten nur dann als phonochirurgisch bezeichnet werden, wenn sie stimm-diagnostische Verfahren, aber auch die Option von stimmtherapeutischen Maßnahmen in das phonochirurgische Behandlungskonzept integrieren.

- Die ambulante Phonochirurgie *er-  
gänzt* das operative Spektrum laryn-  
gealer Operationen in Vollnarkose.
- Notwendig sind ein systematisches  
Training transnasal endoskopischer  
Verfahren und die Beherrschung  
alternativer Techniken (transoral).

## Korrespondenzadresse

### KD Dr. Jörg E. Bohlender

Abteilung Phoniatrie und Klinische Logopädie,  
Klinik für Ohren-, Nasen-, Hals- und  
Gesichtschirurgie, UniversitätsSpital Zürich,  
Universität Zürich  
Frauenklinikstr. 24, 8091 Zürich, Schweiz  
joerg.bohlender@usz.ch

**Funding.** Open access funding provided by Univer-  
sity of Zurich

## Einhaltung ethischer Richtlinien

**Interessenkonflikt.** J.E. Bohlender gibt an, dass kein  
Interessenkonflikt besteht.

Für diesen Beitrag wurden von den Autoren keine  
Studien an Menschen oder Tieren durchgeführt.  
Für die aufgeführten Studien gelten die jeweils dort  
angegebenen ethischen Richtlinien.

**Open Access.** Dieser Artikel wird unter der Creative  
Commons Namensnennung 4.0 International Lizenz  
veröffentlicht, welche die Nutzung, Vervielfältigung,  
Bearbeitung, Verbreitung und Wiedergabe in jegli-  
chem Medium und Format erlaubt, sofern Sie den/die  
ursprünglichen Autor(en) und die Quelle ordnungsge-  
mäss nennen, einen Link zur Creative Commons Lizenz  
beifügen und angeben, ob Änderungen vorgenom-  
men wurden.

Die in diesem Artikel enthaltenen Bilder und sonstiges  
Drittmateriale unterliegen ebenfalls der genannten  
Creative Commons Lizenz, sofern sich aus der Abbil-  
dungslegende nichts anderes ergibt. Sofern das be-  
treffende Material nicht unter der genannten Creative  
Commons Lizenz steht und die betreffende Handlung  
nicht nach gesetzlichen Vorschriften erlaubt ist, ist für  
die oben aufgeführten Weiterverwendungen des Ma-  
terials die Einwilligung des jeweiligen Rechteinhabers  
einzuholen.

Weitere Details zur Lizenz entnehmen Sie bitte der  
Lizenzinformation auf [http://creativecommons.org/  
licenses/by/4.0/deed.de](http://creativecommons.org/licenses/by/4.0/deed.de).

## Literatur

1. v Bruns (1862) Die erste Ausrottung eines Polypen  
in der Kehlkopfschleimhaut. Verlag der H. Laupp'schen  
Buchhandlung, Tübingen
2. Barrow EM, Rosen CA, Hapner ER, Smith S,  
Hatcher JL, Simpson B, Johns MM 3rd (2015)  
Safety and efficacy of multiuse botulinum toxin  
vials for intralaryngeal injection. Laryngoscope  
125:1149–1154

3. Bohlender J (2013) Diagnostic and therapeutic  
pitfalls in benign vocal fold diseases. GMS Curr Top  
Otorhinolaryngol Head Neck Surg 12:Doc1
4. Carroll TL, Gartner-Schmidt J, Statham MM,  
Rosen CA (2010) Vocal process granuloma and  
glottal insufficiency: an overlooked etiology?  
Laryngoscope 120:114–120
5. Chen S, Connors J, Zhang Y, Wang B, Vieira  
D, Shapira-Galitz Y, Garber D, Amin MR (2020)  
Recurrent respiratory papillomatosis office versus  
operating room: systematic review and meta-  
analysis. Ann Otol Rhinol Laryngol 130(3):234–244
6. Dassé R, De Monès Del Pujol E (2020) First-line  
treatment of exudative vocal fold-lesions by in-  
office local corticosteroid injection: a literature  
review. Eur Ann Otorhinolaryngol Head Neck Dis  
138(3):169–175
7. Dion GR, Nielsen SW (2019) In-Office Laryngology  
Injections. Otolaryngol Clin North Am 52:521–536
8. Dominguez LM, Brown RJ, Simpson CB (2017)  
Treatment outcomes of in-office KTP ablation of  
vocal fold granulomas. Ann Otol Rhinol Laryngol  
126:829–834
9. Gao WZ, Abu-Ghanem S, Reder LS, Amin M,  
Johns MM (2020) A novel approach to vocal fold  
mucous retention cysts: awake KTP laser-assisted  
marsupialization. J Voice [https://doi.org/10.1016/  
j.jvoice.2020.07.028](https://doi.org/10.1016/j.jvoice.2020.07.028)
10. Hantzakos A, Remacle M, Dikkers FG, Degols JC,  
Delos M, Friedrich G, Giovanni A, Rasmussen N  
(2009) Exudative lesions of Reinke's space:  
a terminology proposal. Eur Arch Otorhinolaryngol  
266:869–878
11. Hess M, Fleischer S (2020) Photoangiolytic Lasers in  
Laryngology. Laryngorhinootologie 99:607–612
12. Kaderbay A, Righini CA, Castellanos PF, Atallah I  
(2018) Office-based endoscopic botulinum toxin  
injection in laryngeal movement disorders. Eur  
Ann Otorhinolaryngol Head Neck Dis 135:205–207
13. Mouadeb DA, Belafsky PC (2007) In-office laryngeal  
surgery with the 585 nm pulsed dye laser (PDL).  
Otolaryngol Head Neck Surg 137:477–481
14. Strieth S, Hagemann J, Hess M (2020) Angiolytic  
laser applications for the larynx : Phonosurgical  
concepts for transoral laser microsurgery. HNO  
68:59–68
15. Takeharu K, Kurakami K, Konomi U, Komazawa D,  
Misawa K, Imayoshi S, Watanabe Y (2018) Safety  
and short-term outcomes of basic fibroblast  
growth factor injection for sulcus vocalis. Acta  
Otolaryngol 138:1014–1019
16. Tang CG, Askin G, Christos PJ, Sulica L (2016) Vocal  
fold varices and risk of hemorrhage. Laryngoscope  
126:1163–1168
17. Wang CT, Huang TW, Liao LJ, Lo WC, Lai MS,  
Cheng PW (2013) Office-based potassium titanyl  
phosphate laser-assisted endoscopic vocal po-  
lypsectomy. JAMA Otolaryngol Head Neck Surg  
139:610–616
18. Wellenstein DJ, Honings J, Schimberg AS,  
Schutte HW, Herruer JM, van den Hoogen FJA,  
Takes RP, van den Broek GB (2020) Office-based  
CO(2) laser surgery for benign and premalignant  
laryngeal lesions. Laryngoscope 130:1503–1507
19. Wellenstein DJ, van der Wal RAB, Schutte HW,  
Honings J, van den Hoogen FJA, Marres HAM, Takes RP,  
van den Broek GB (2019) Topical anesthesia for  
endoscopic office-based procedures of the upper  
aerodigestive tract. J Voice 33:732–746

## Aktuelle Informationen



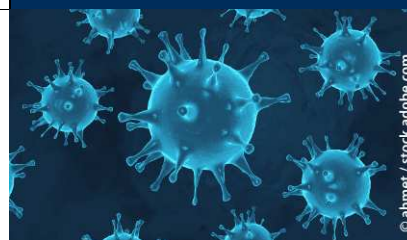

## Aktuelle Entwicklung zu CO- VID-19 bei Springer Nature und Springer Medizin

**Springer Nature und Springer Me-  
dizin unterstützen die globale Re-  
aktion auf die COVID-19-Pandemie,  
indem ein schneller und direkter Zu-  
gang zu den neuesten verfügbaren  
Forschungsergebnissen und Daten  
ermöglicht wird.**

Auf der Homepage **SpringerMedizin.de**  
finden Sie ein immer aktuelles Dossier mit  
Beiträgen, Forschungsarbeiten und Ergeb-  
nissen zu SARS-CoV-2 sowie relevanten  
Links.

Darin z.B. auch die publizierte **Empfeh-  
lung von DIVI, DGIIN, DGAI und DGP  
zur Intensivtherapie von Patienten  
mit COVID-19.**

Springer Nature arbeitet mit globalen  
Organisationen zusammen, und verlinkt  
über **SpringerNature.com/de** auf eine  
eigene Landingpage mit einer Vielzahl an  
Information sowie freiem Zugriff auf die  
COVID-19-Contentplattformen von  
Nature Research, BioMed Central (BMC)  
und Springer.

Das Dossier zu Coronavirus / Covid-19 von  
Springer Medizin finden Sie hier:  
[www.springermedizin.de/covid-19](http://www.springermedizin.de/covid-19)



SCAN ME